

Une atteinte  
buccale parfois  
discrète  
mais associée à  
des lésions  
typiques

**Adénopathies**  
douloureuses  
inguinales  
ou cervicales

+/- inflammatoires



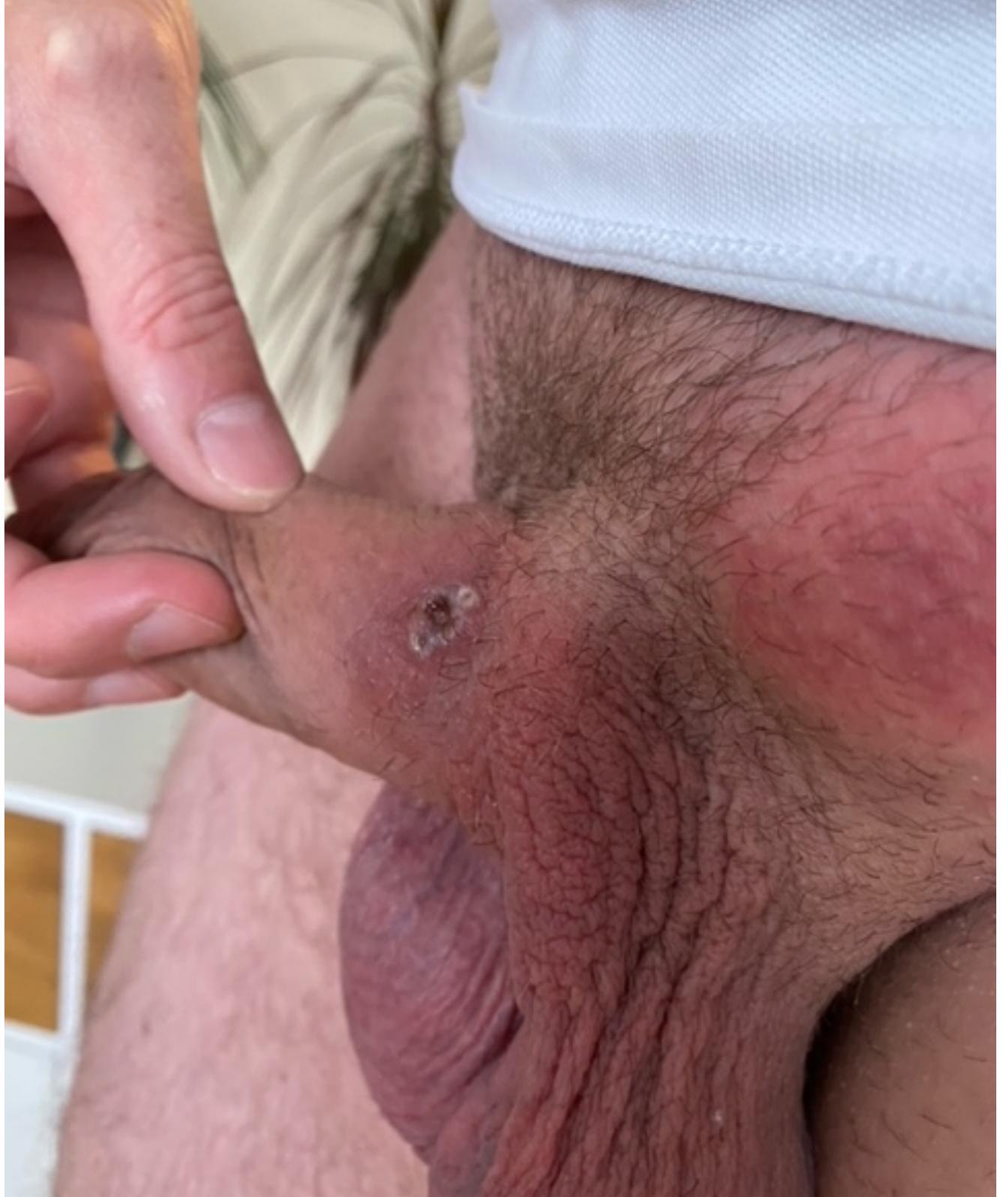

## **Lésions secondaires**

vésiculo-pustules évoluant vers une ombilication/nécrose centrale



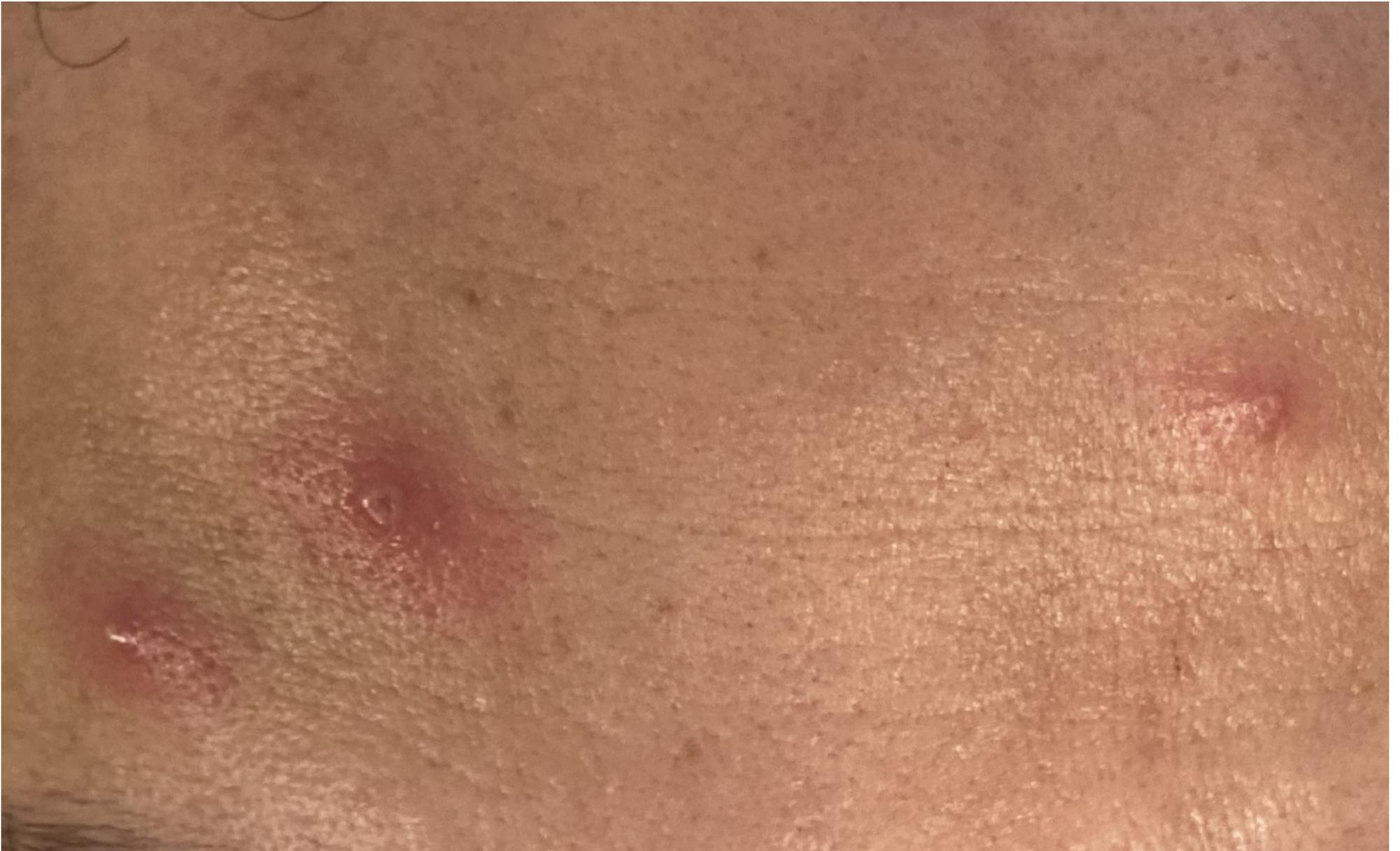

Le plus souvent moins de 10 lésions



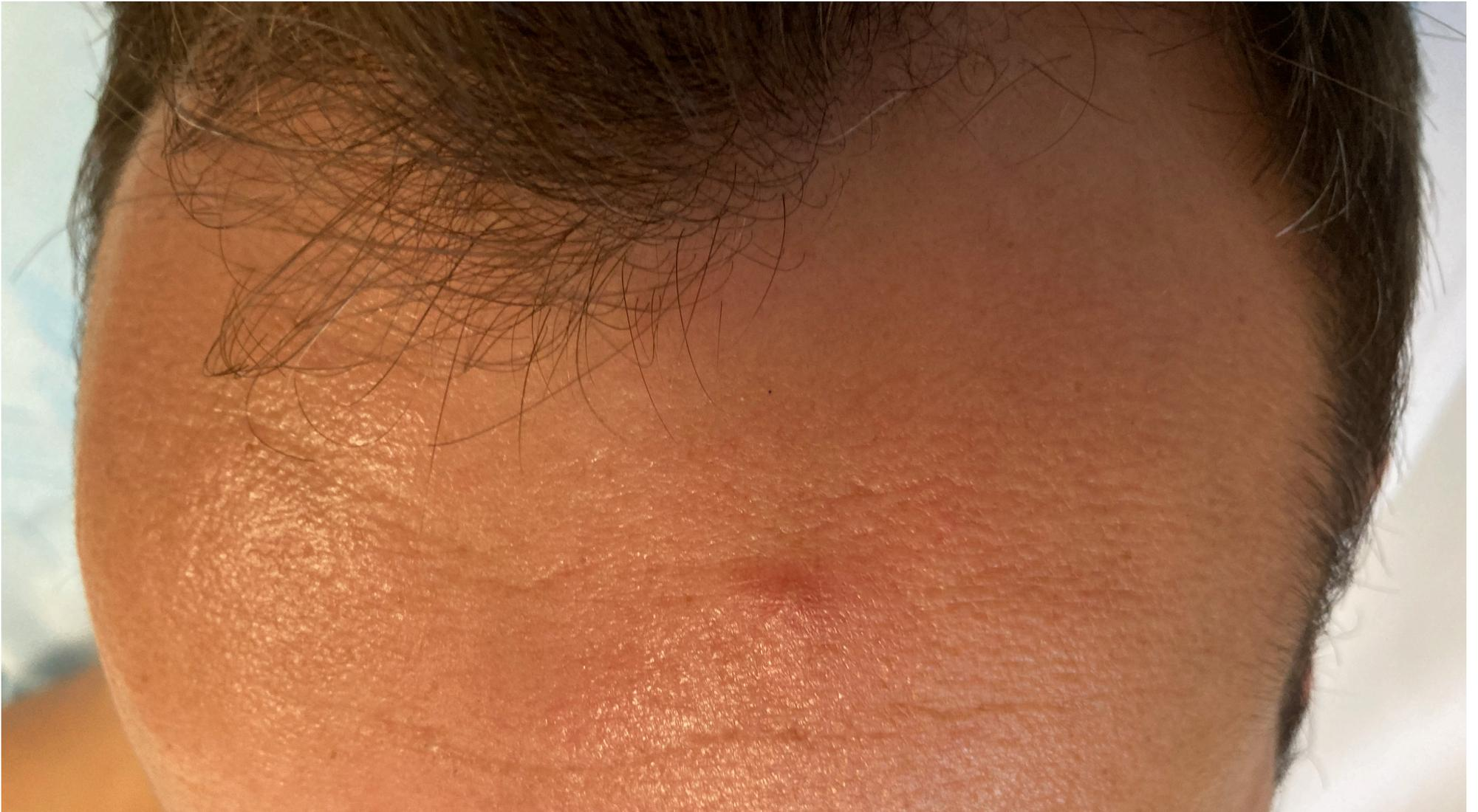

Quelques cas avec > 50 lésions  
**rare cas avec > 100 lésions = critère de gravité**





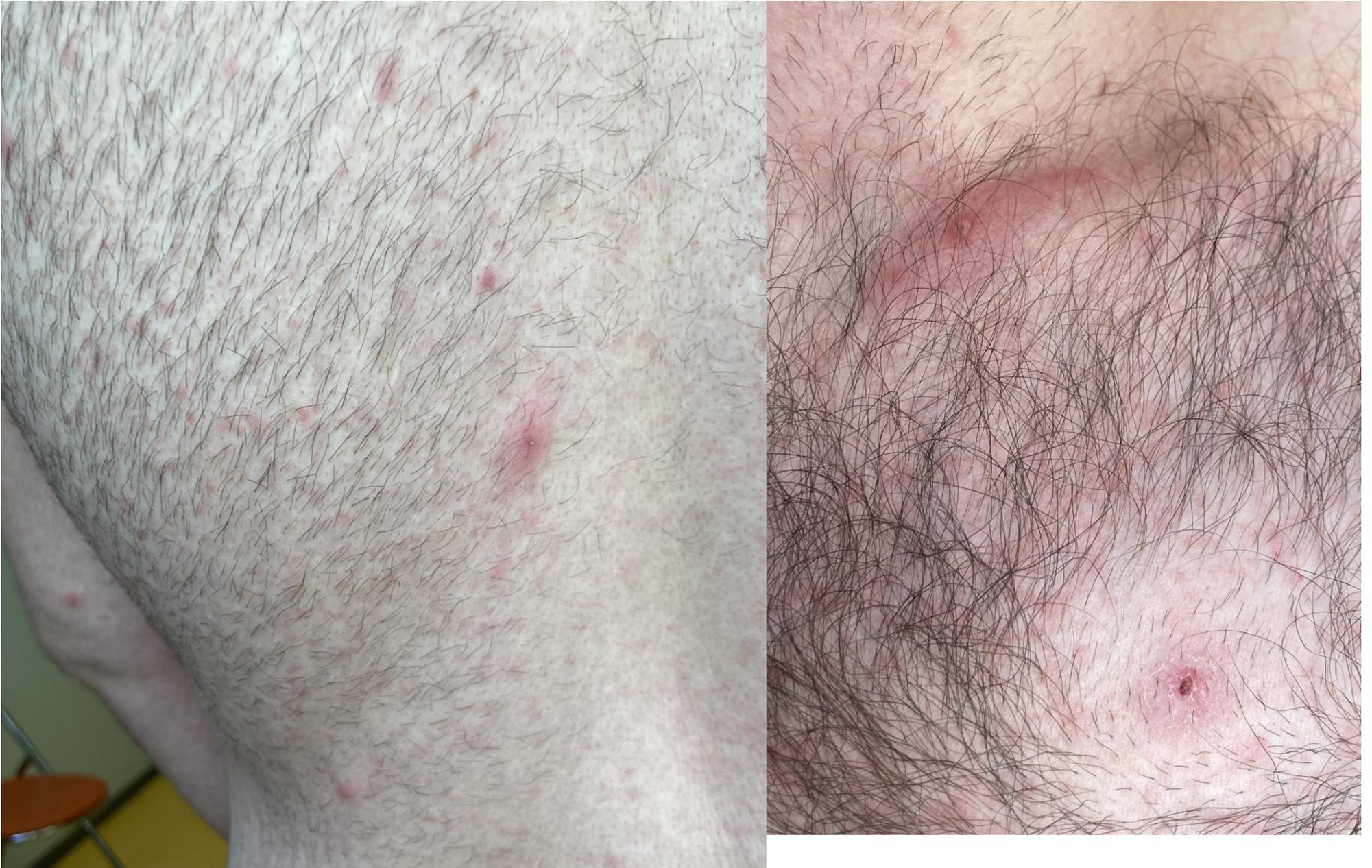

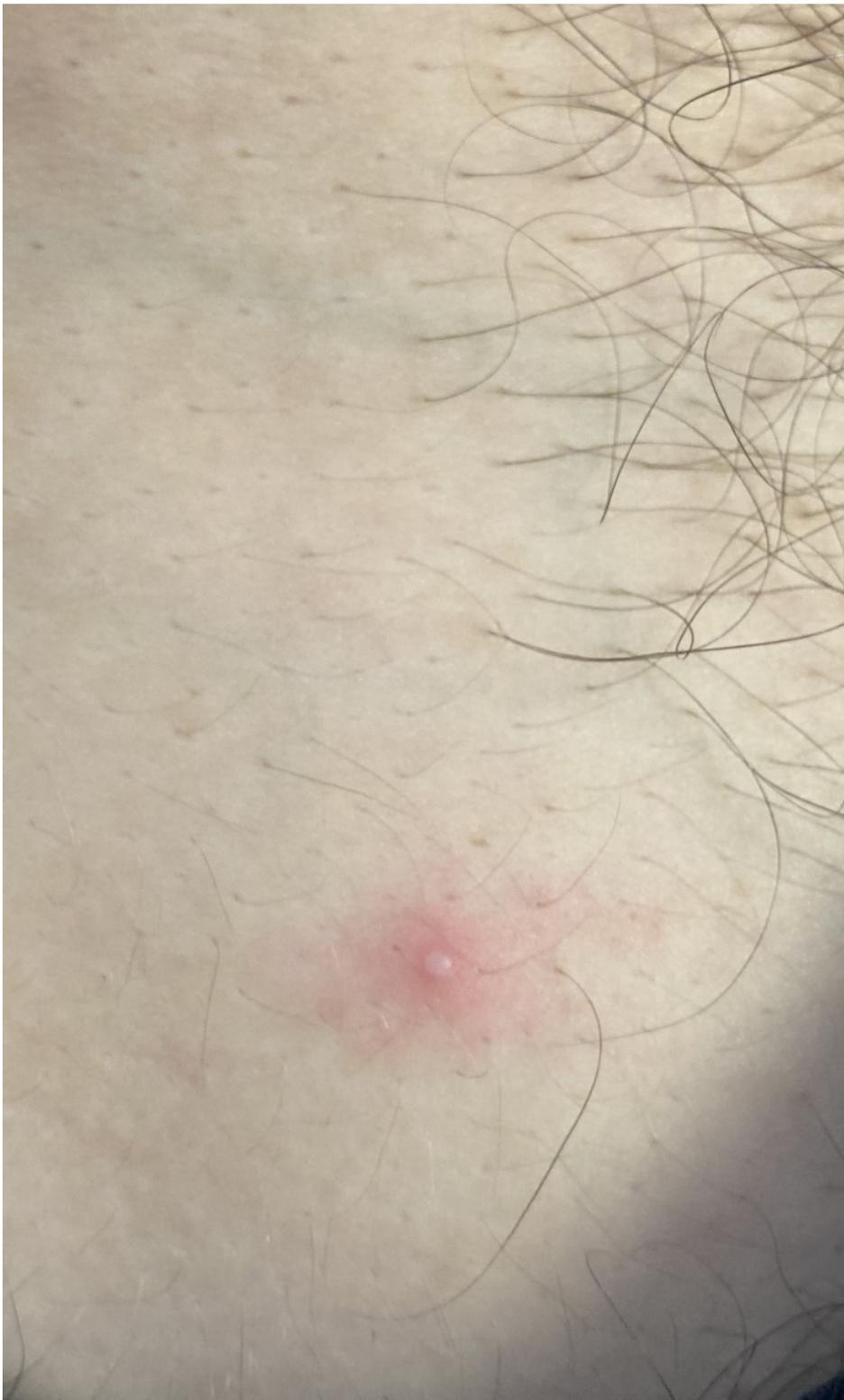

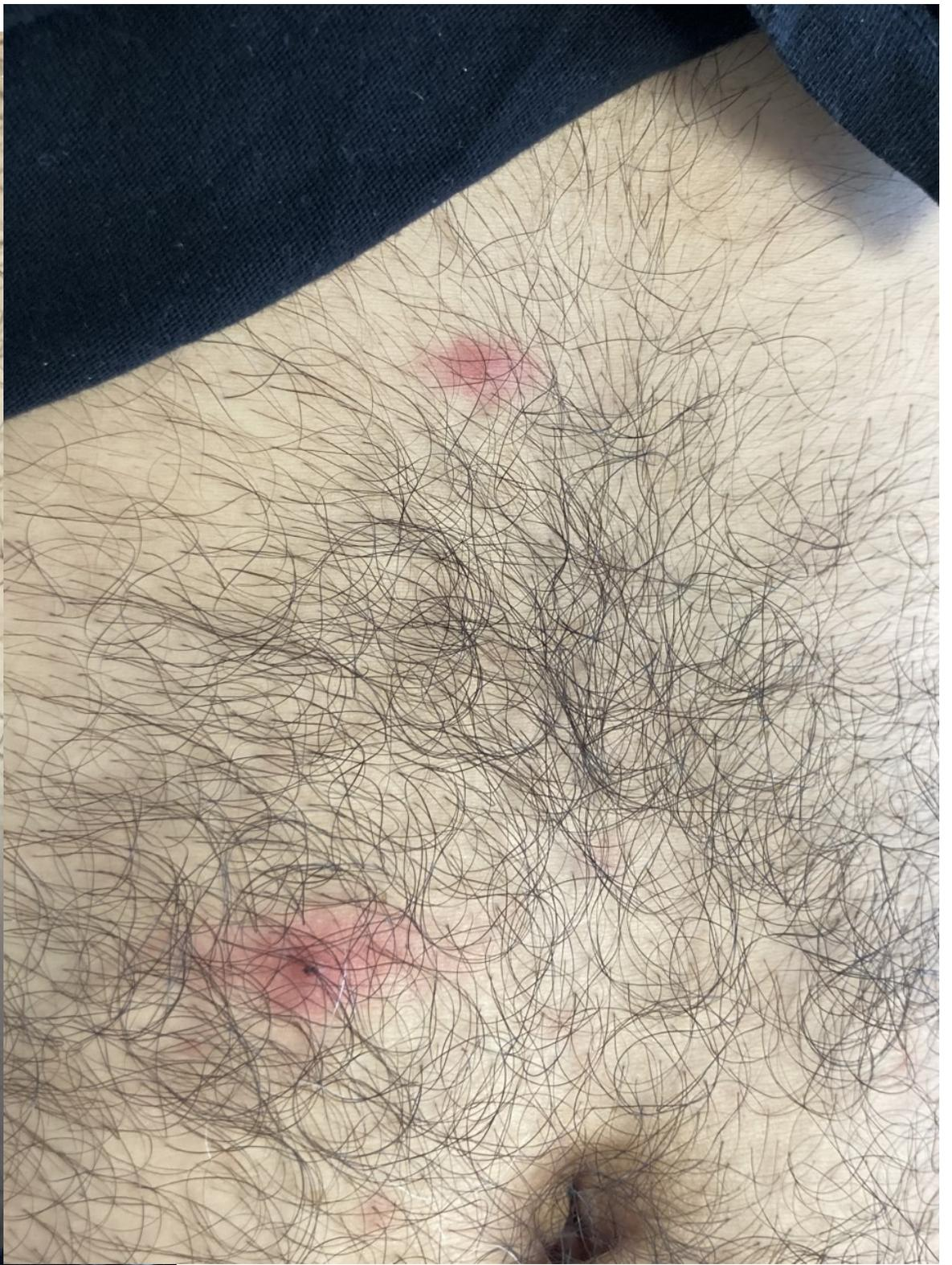

Halo inflammatoire  
très fréquent













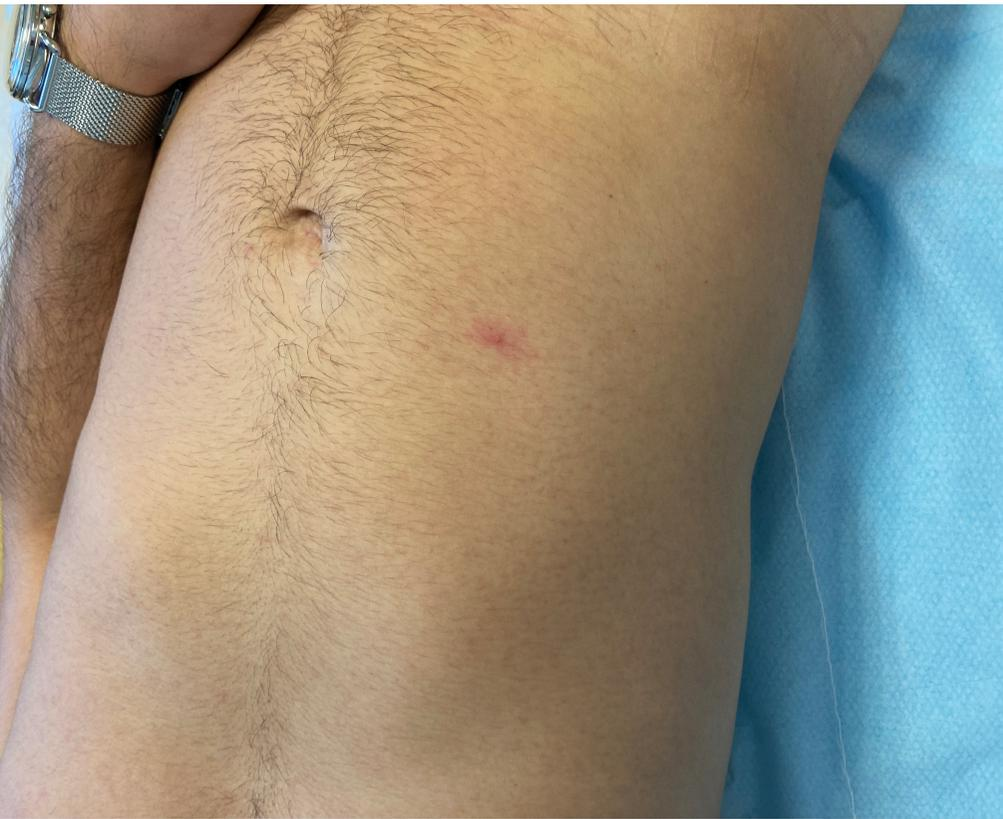

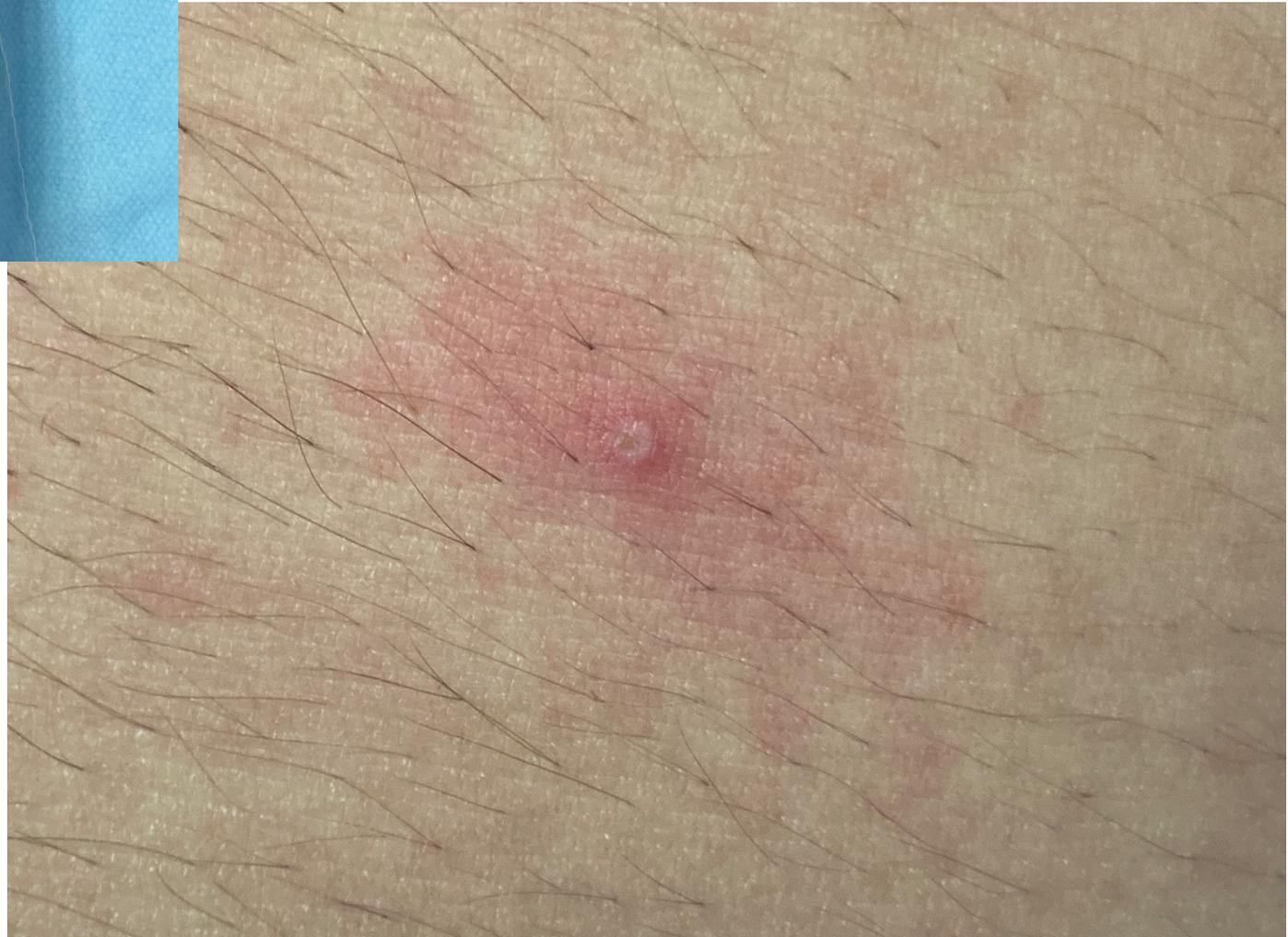

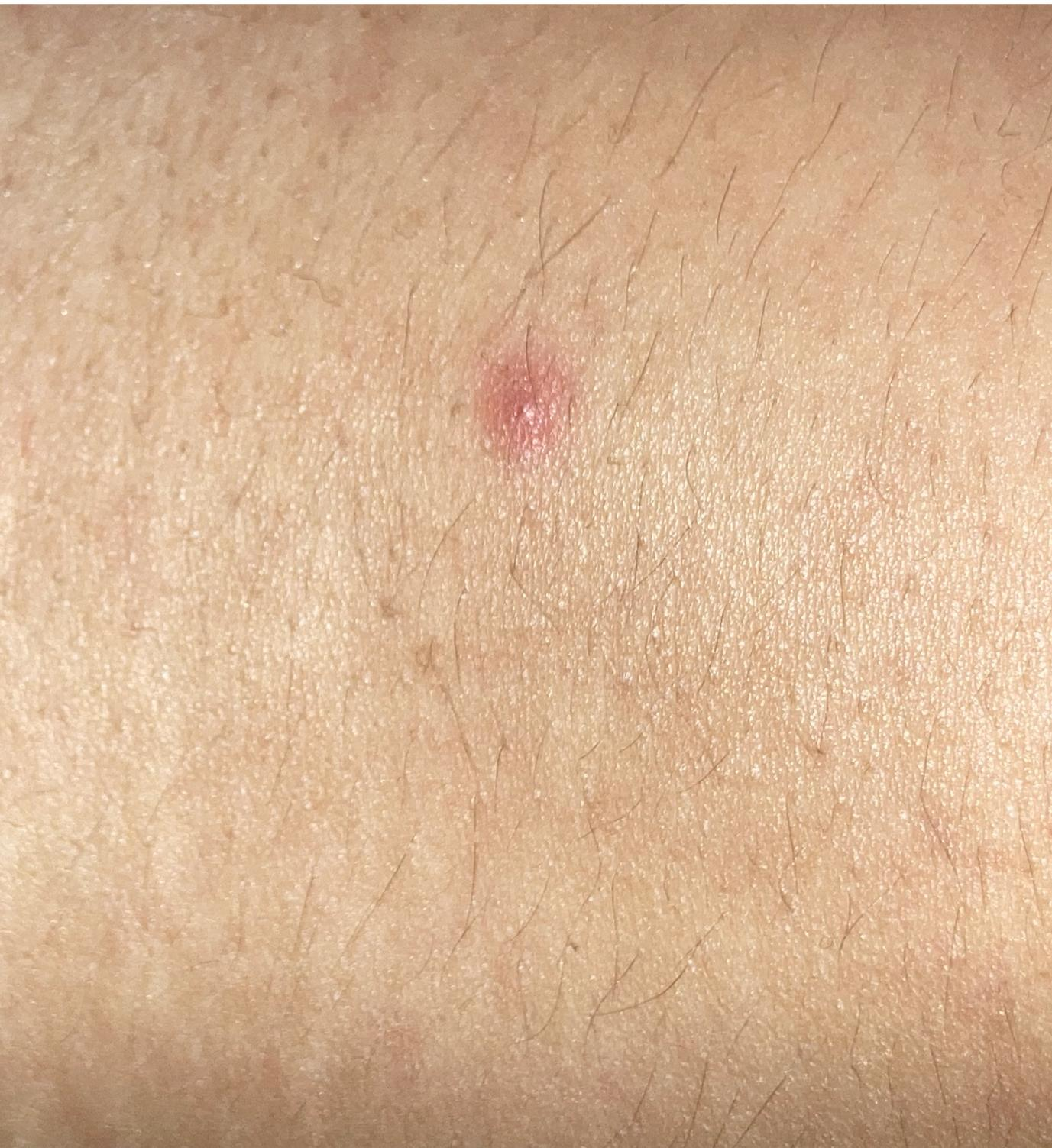

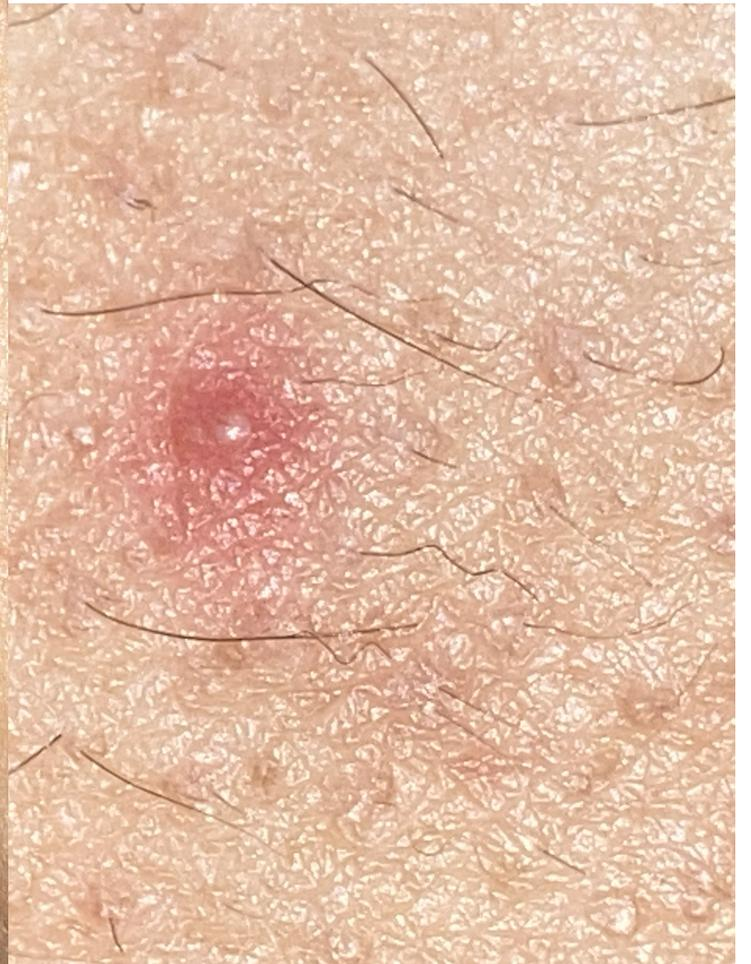

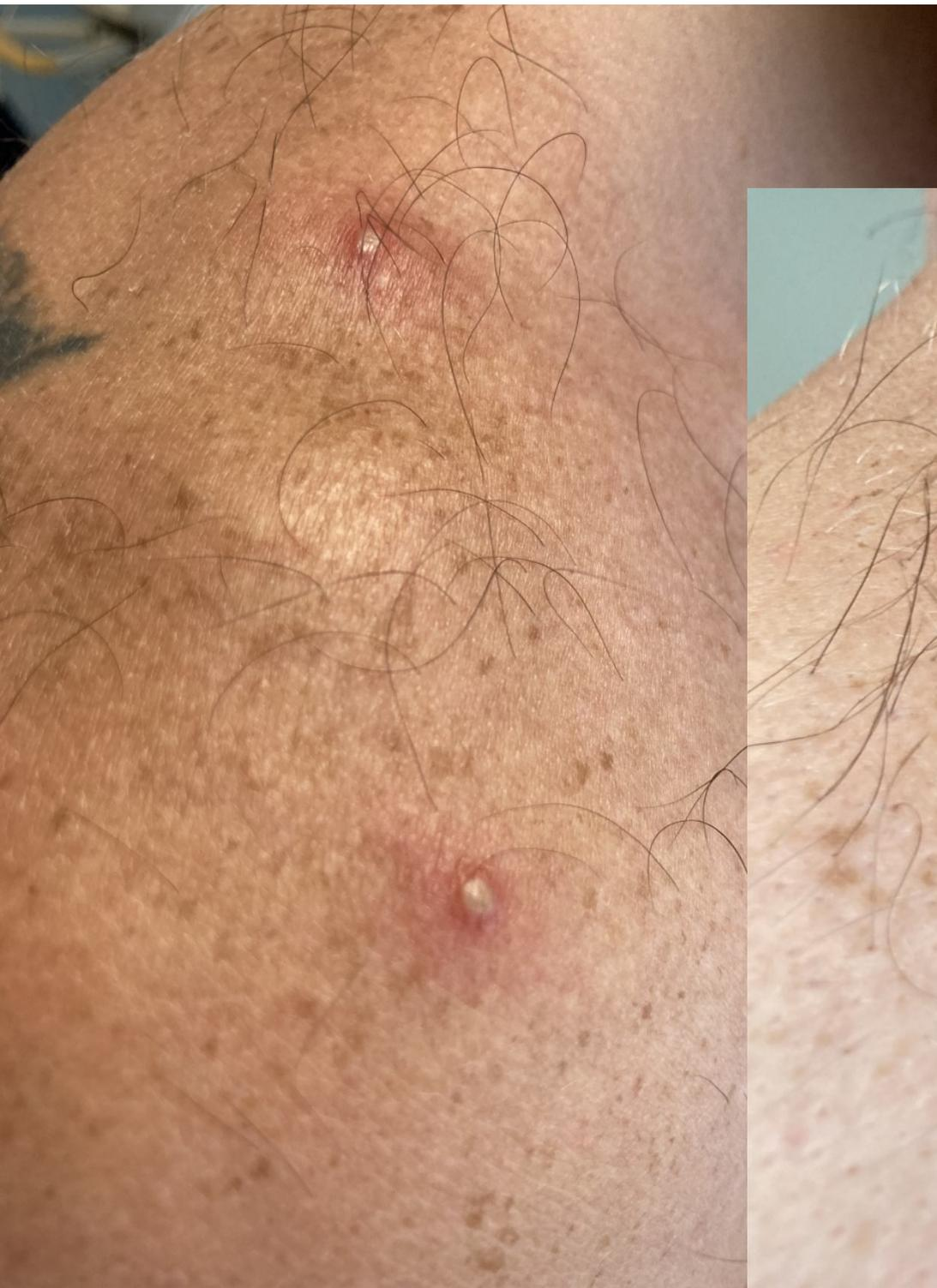

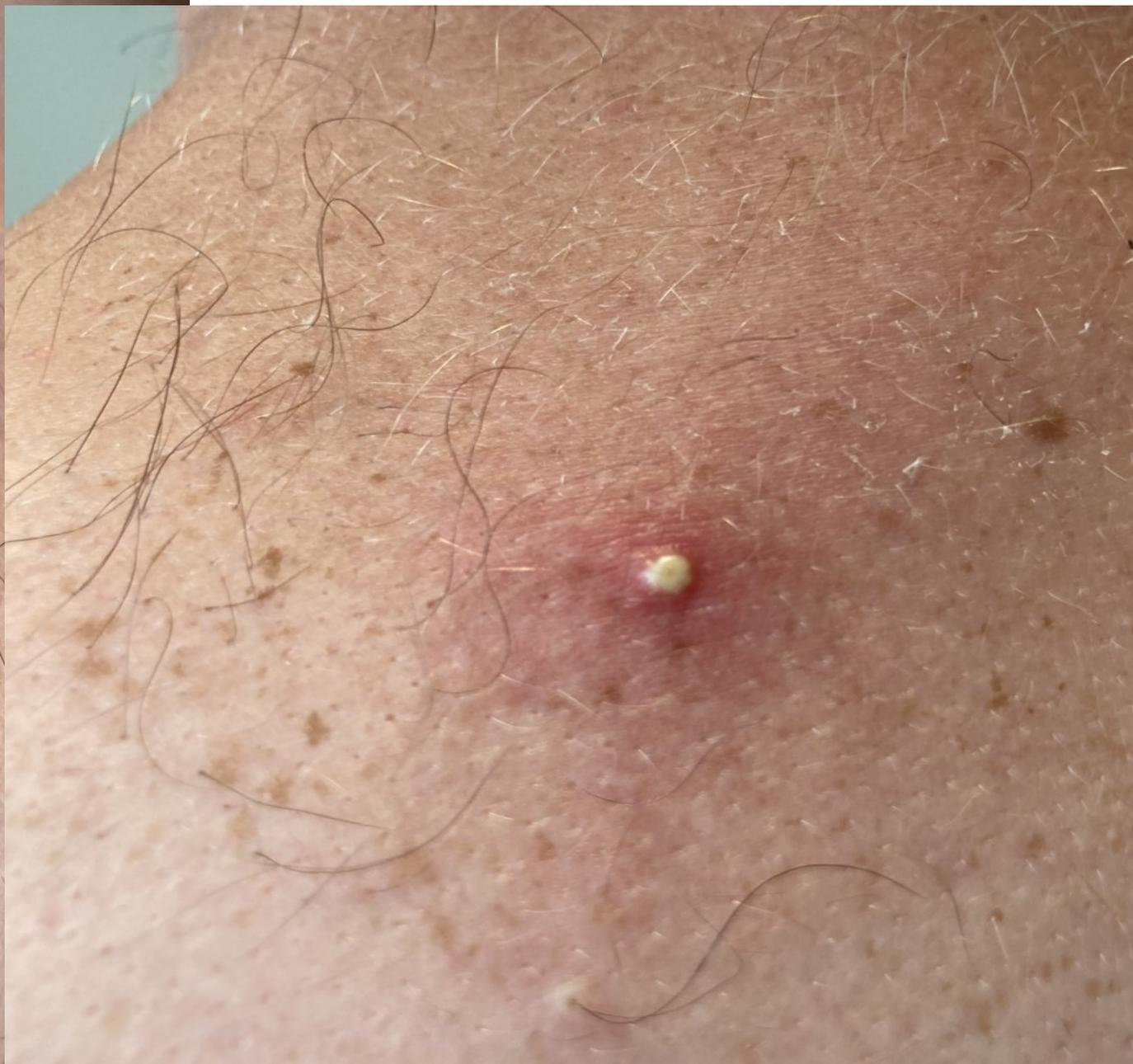

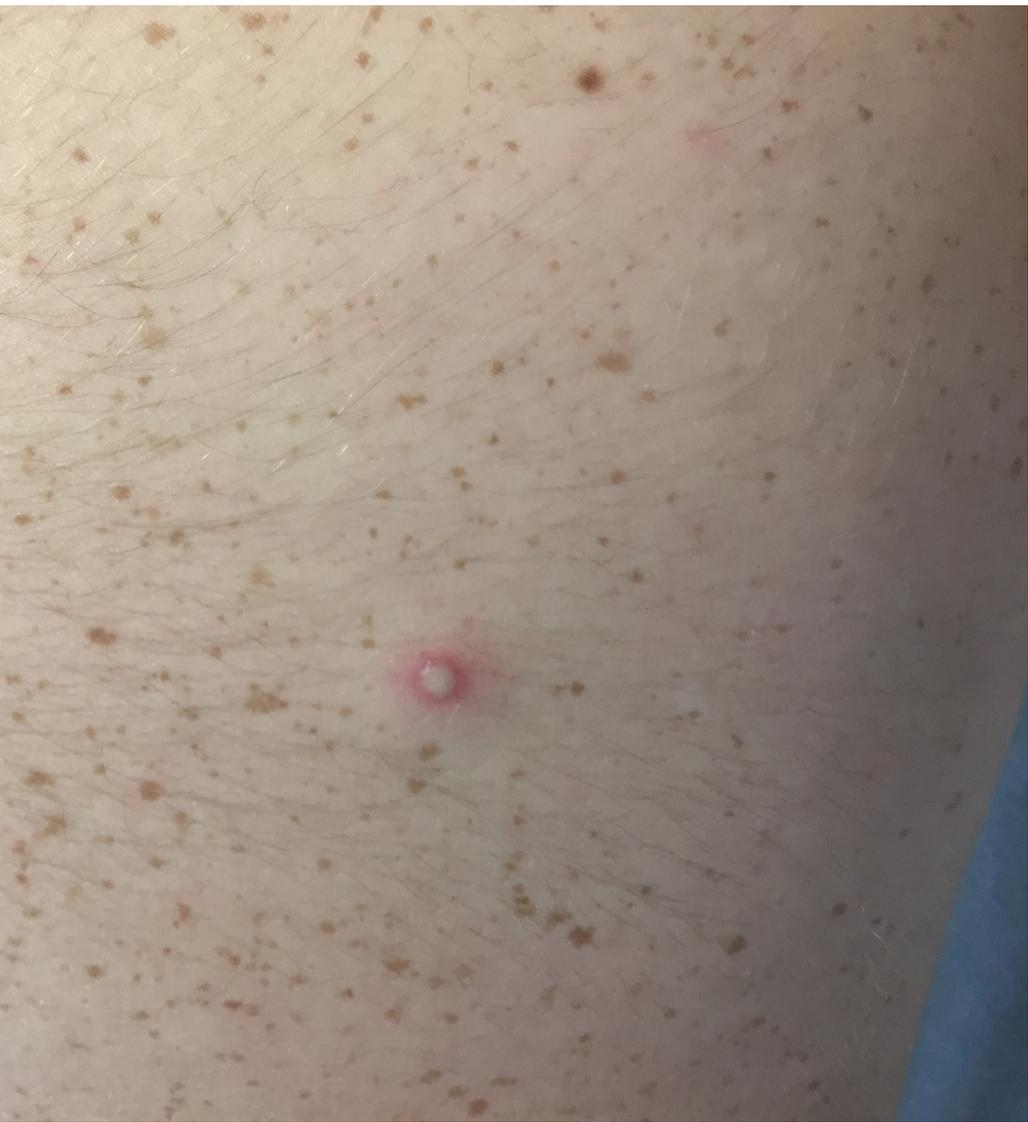

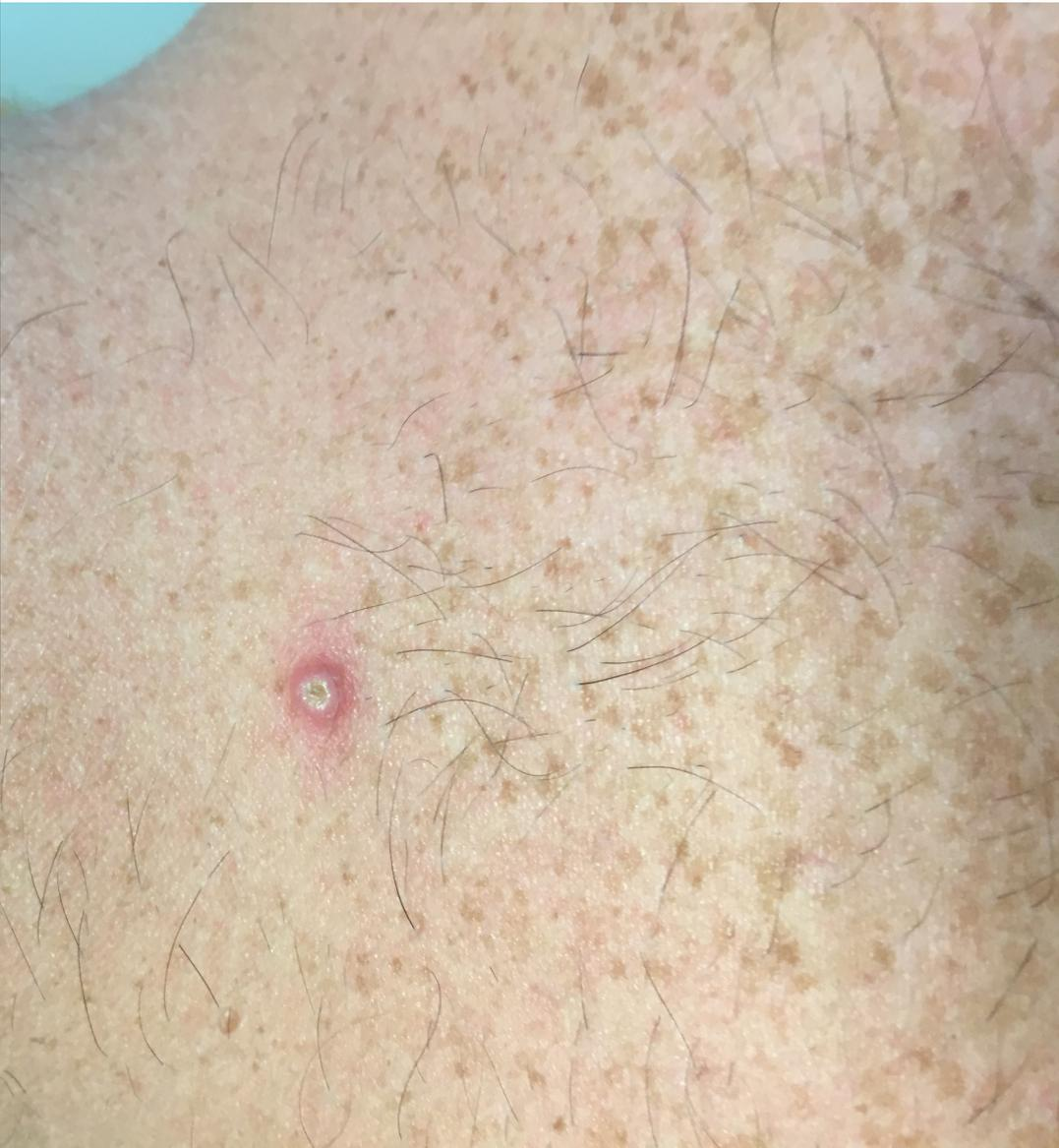

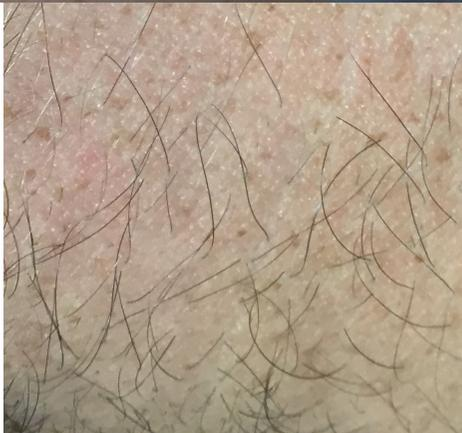

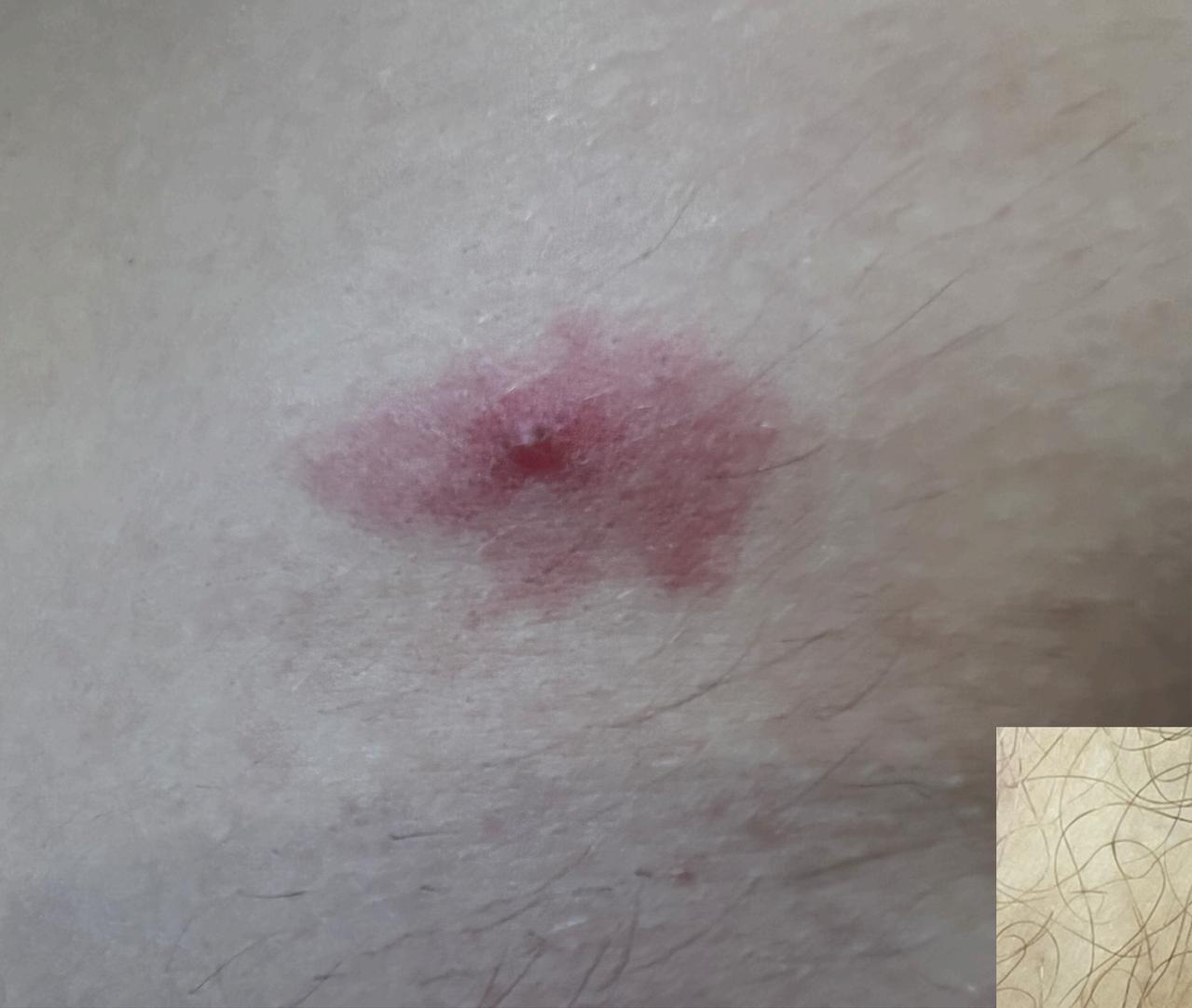

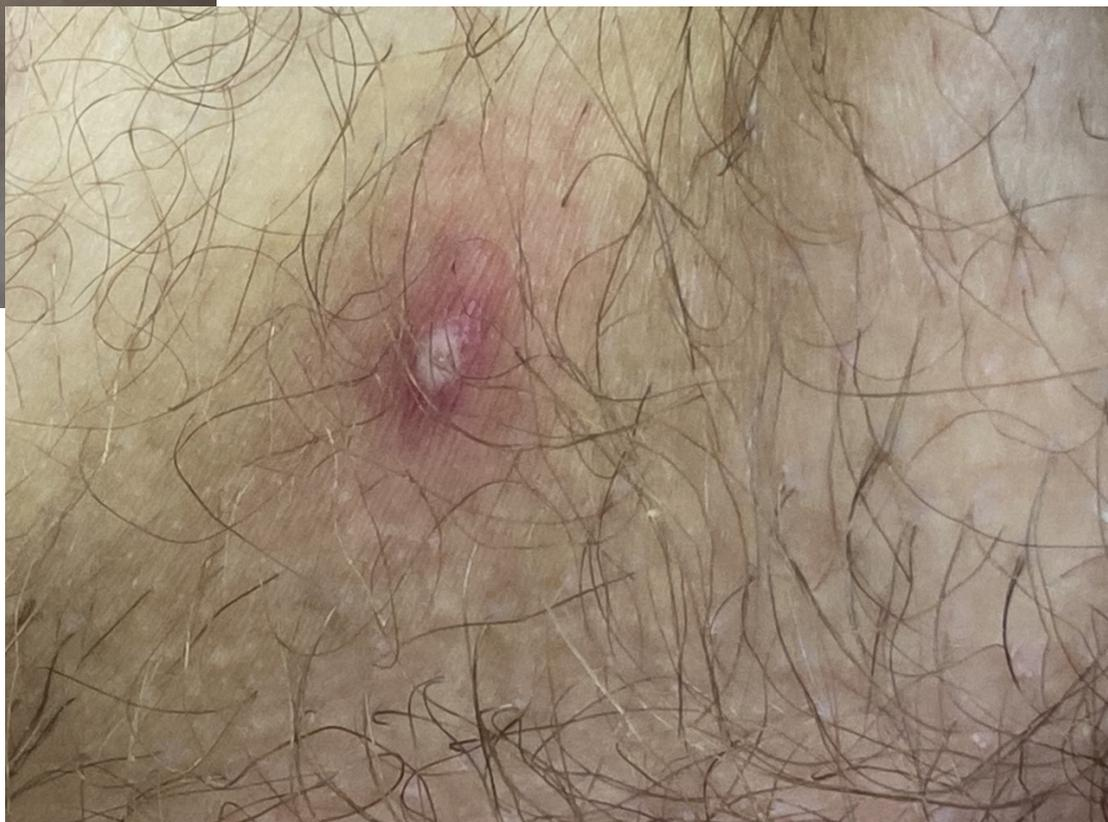

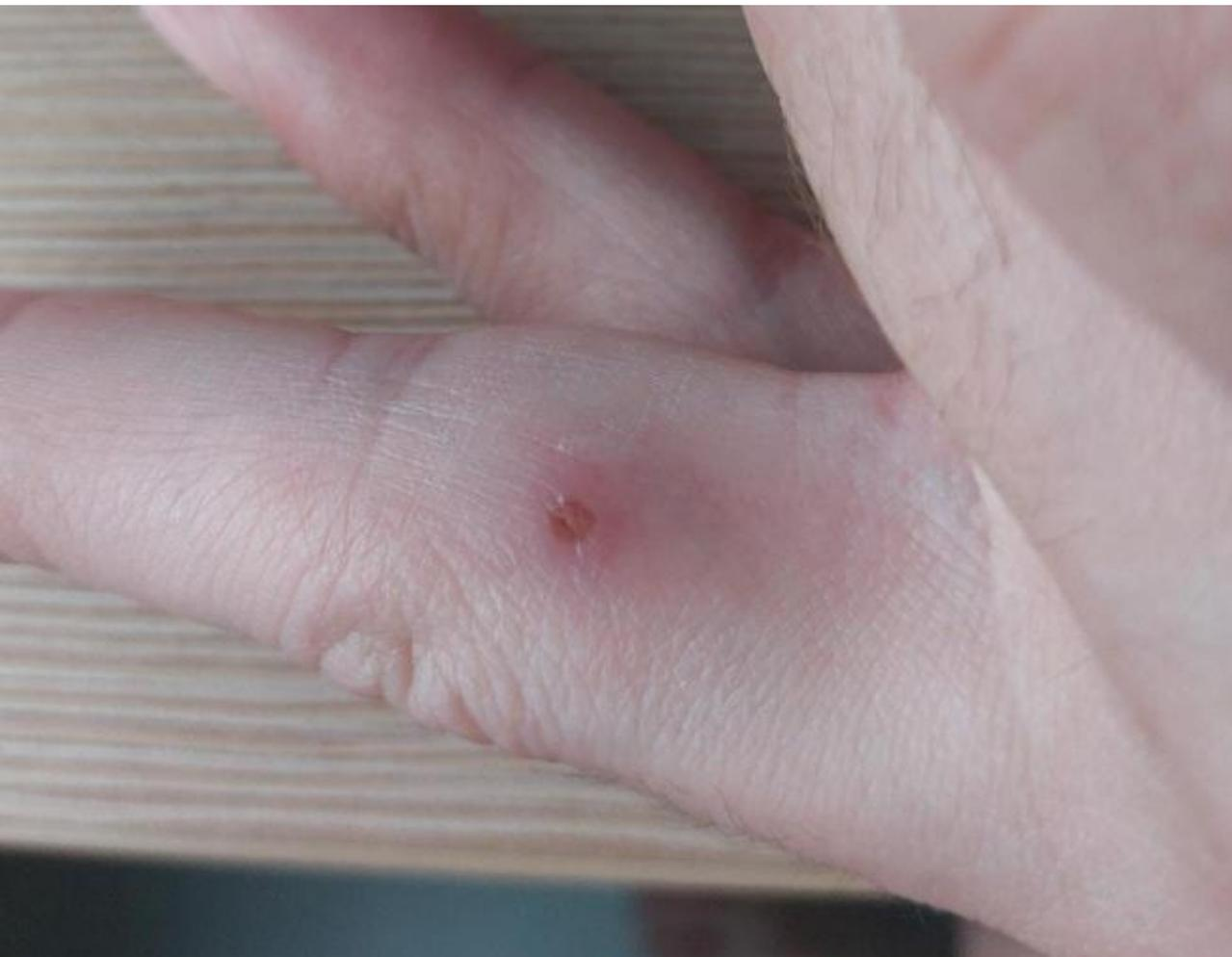

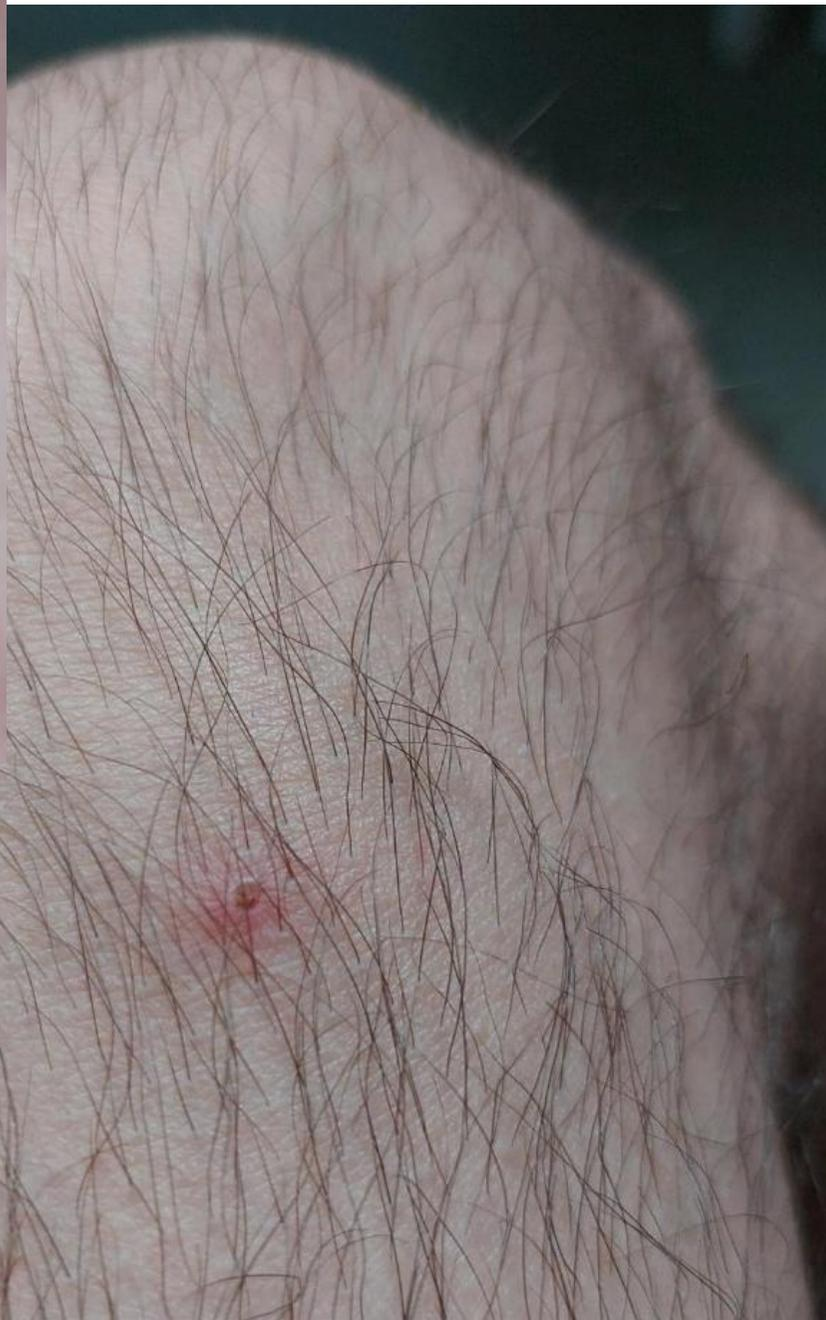

Evolution des  
lésions 2es plus  
brève que pour les  
lésions 1res



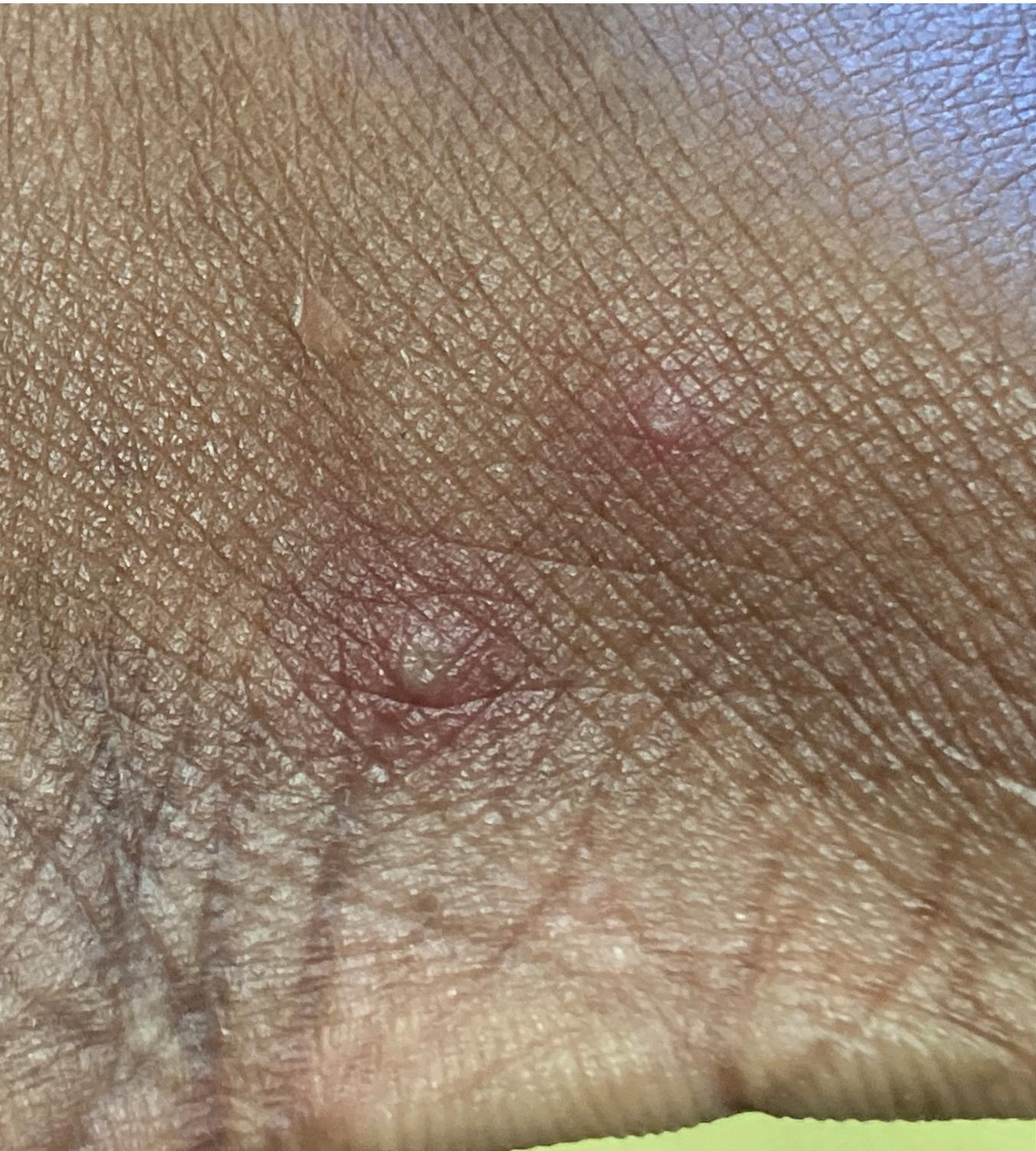

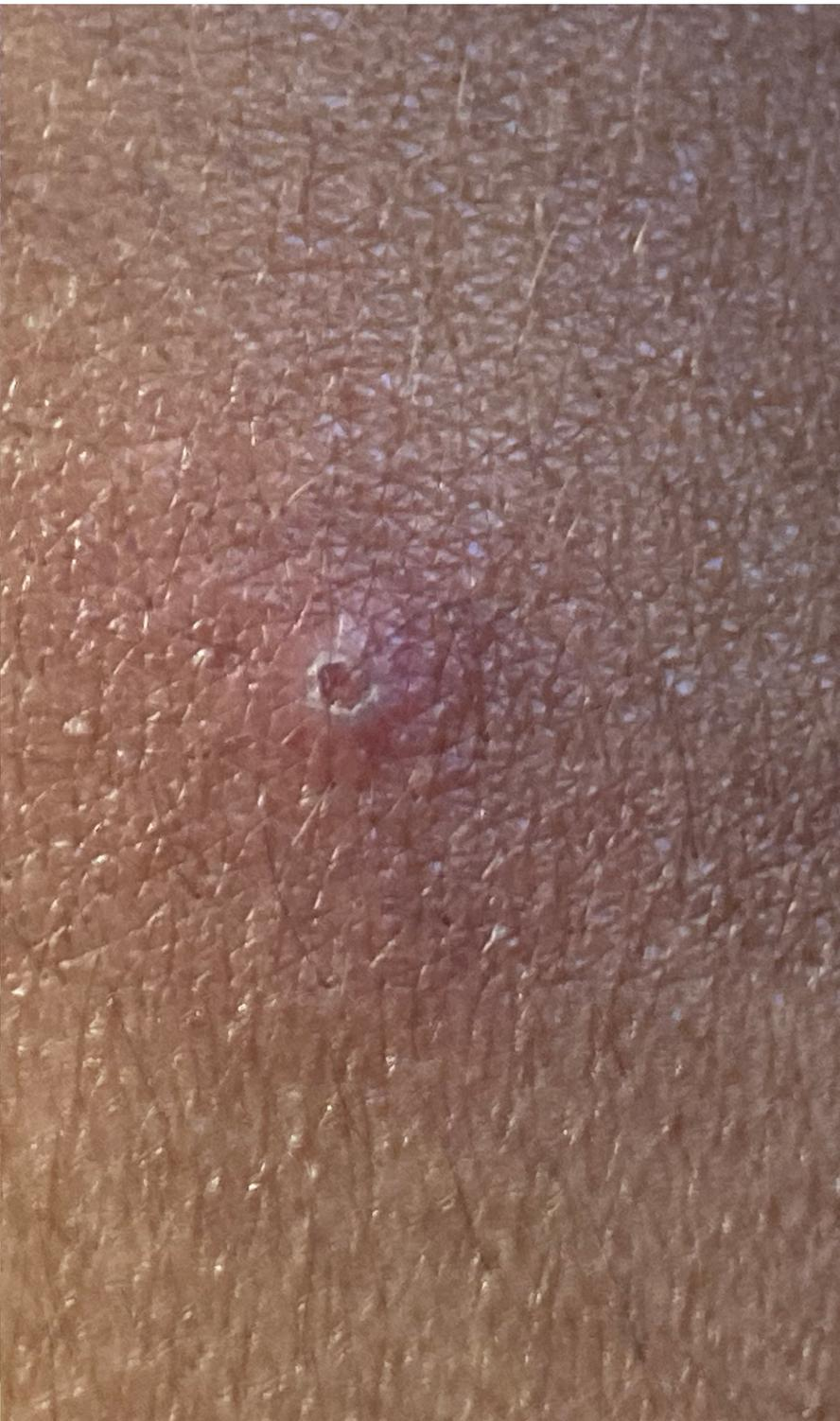

## Lésions primaires ou secondaires ?







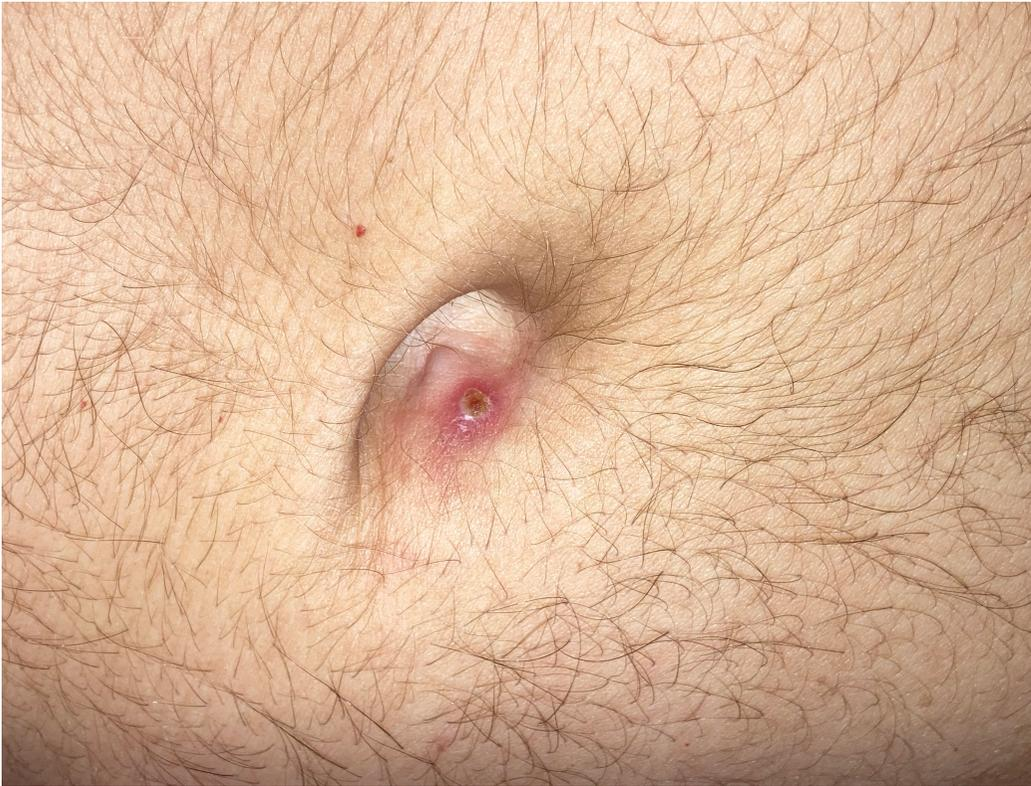

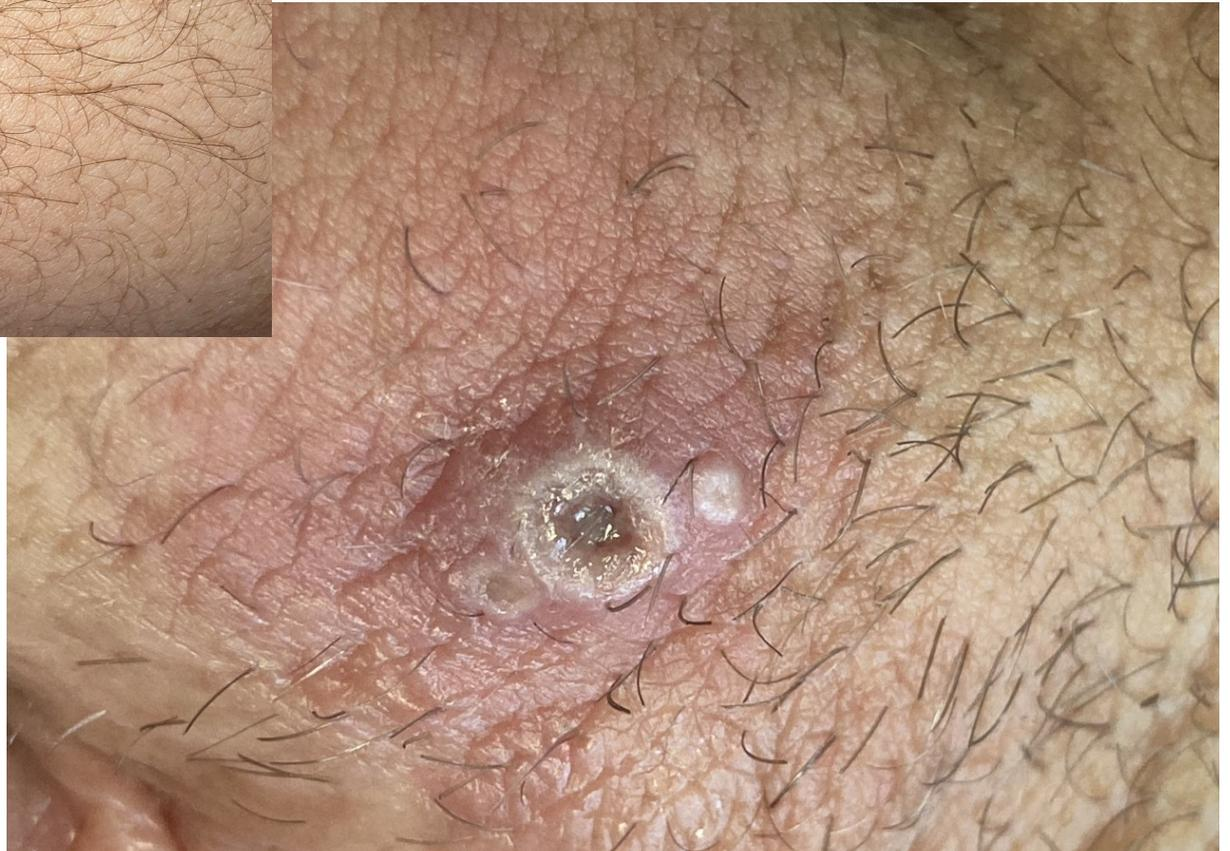

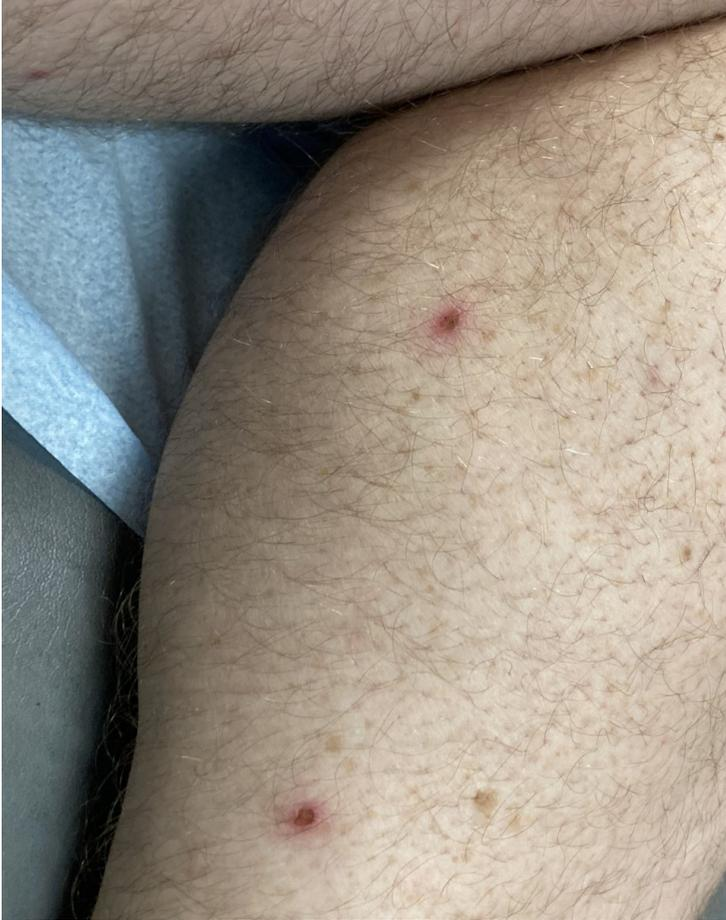

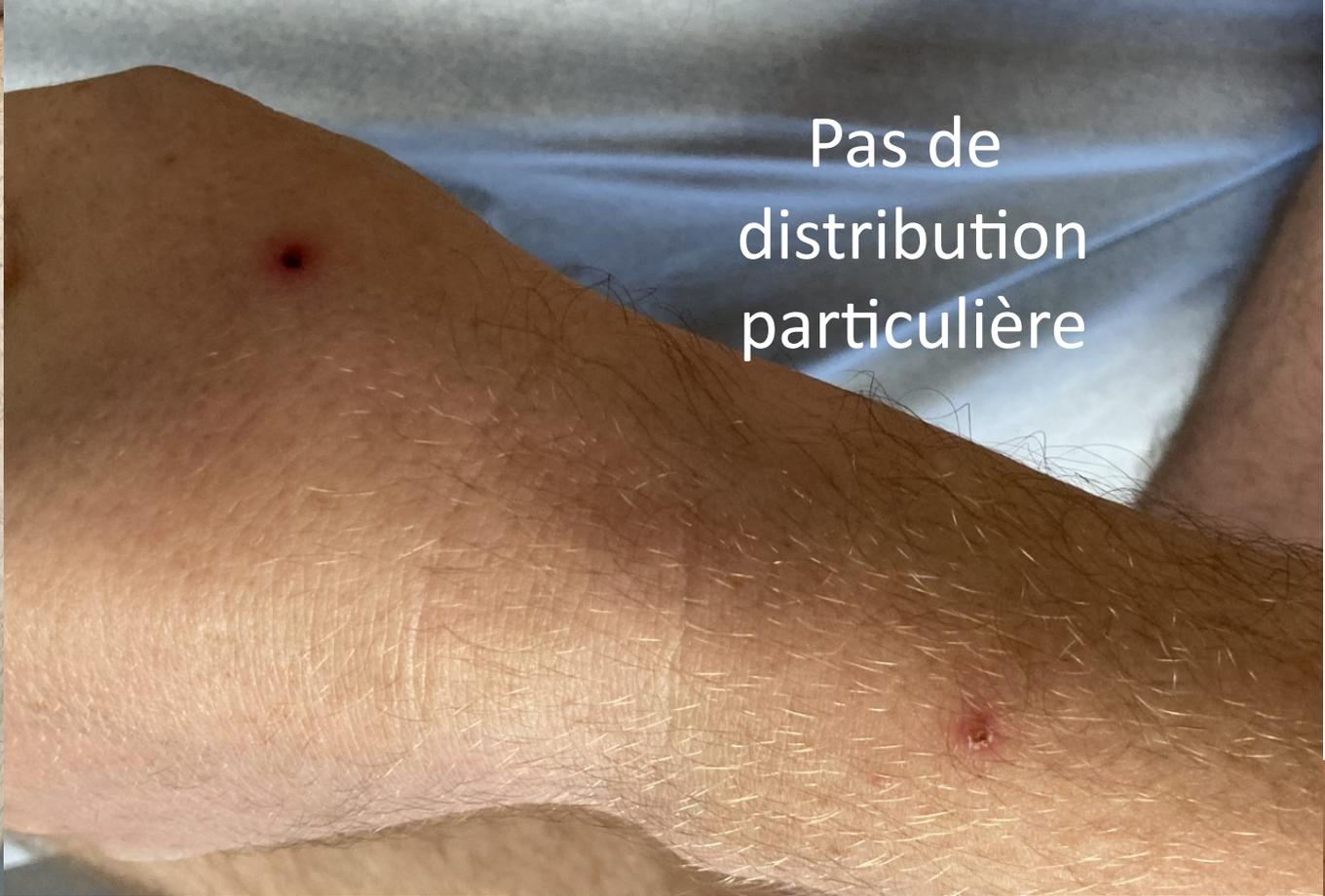

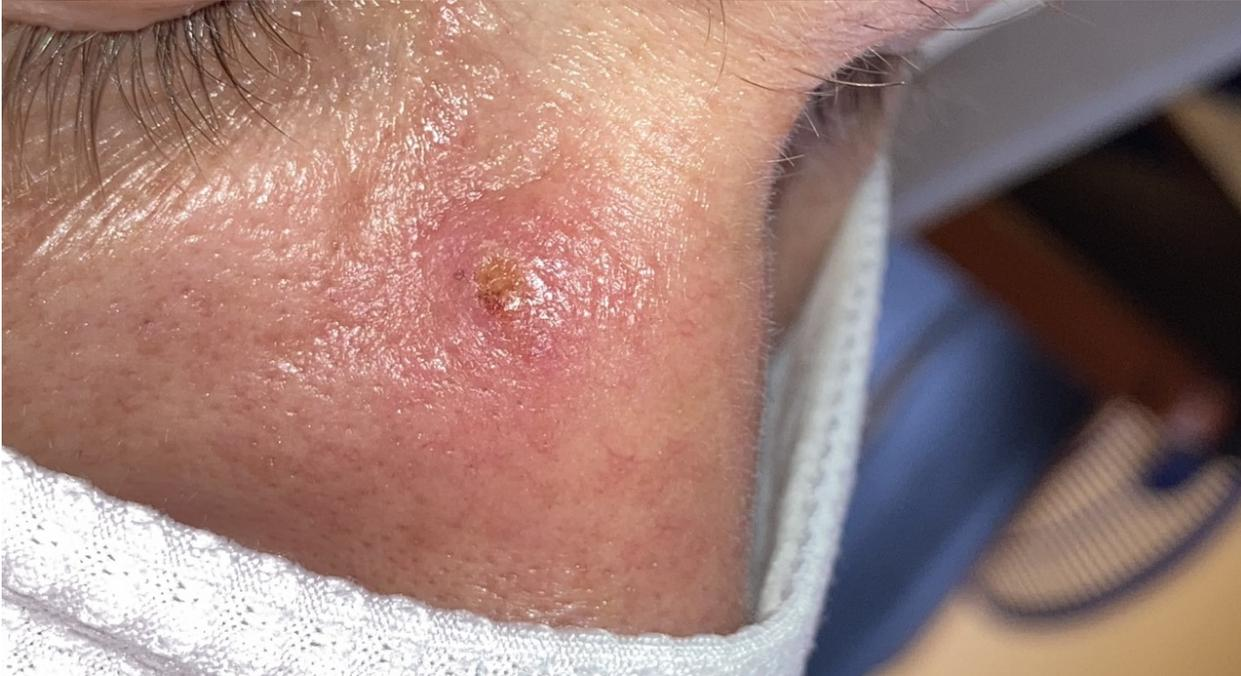

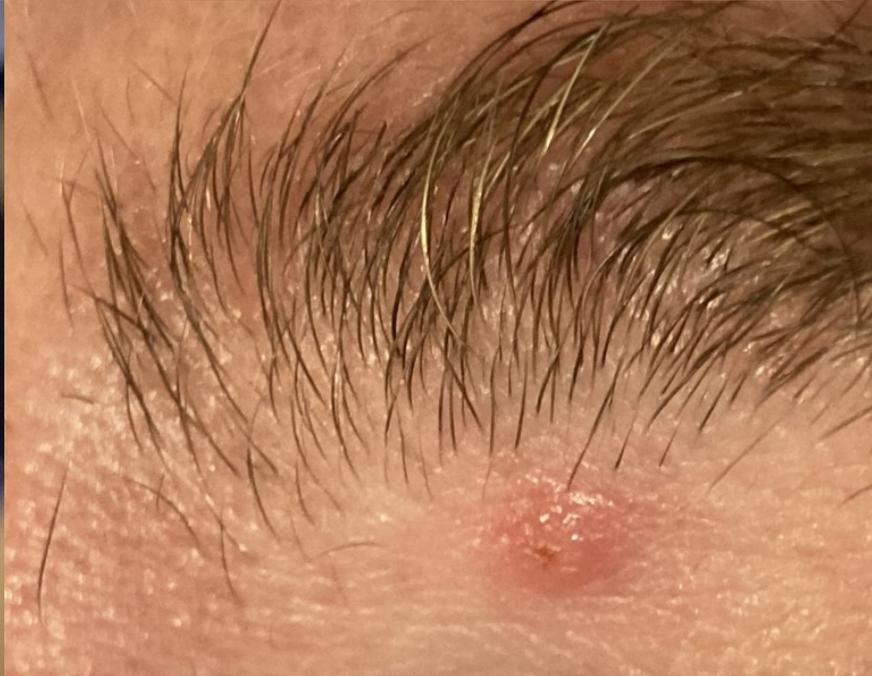

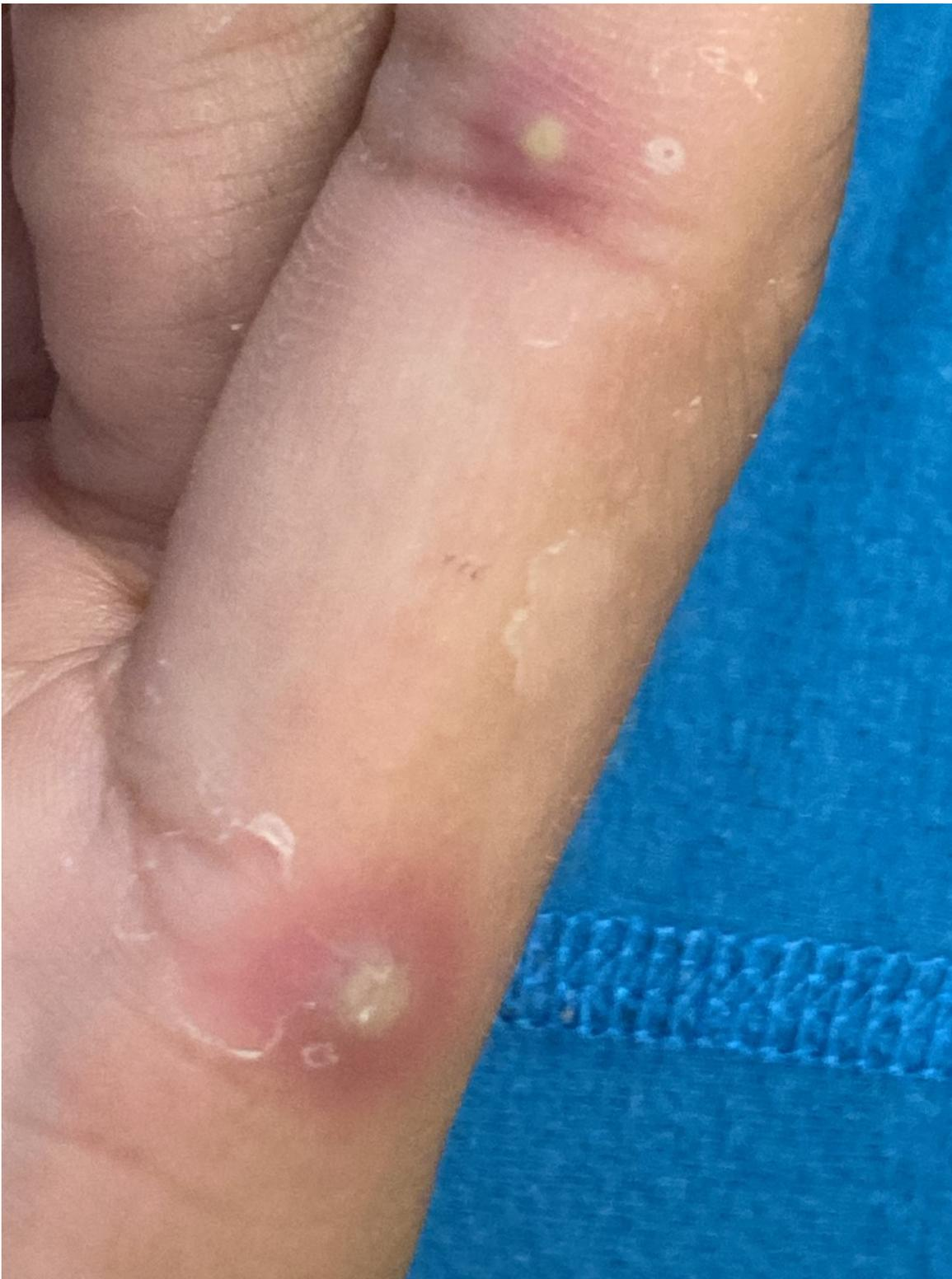

**L'atteinte palmaire  
et/ou plantaire  
n'est pas rare  
Elle est évocatrice**







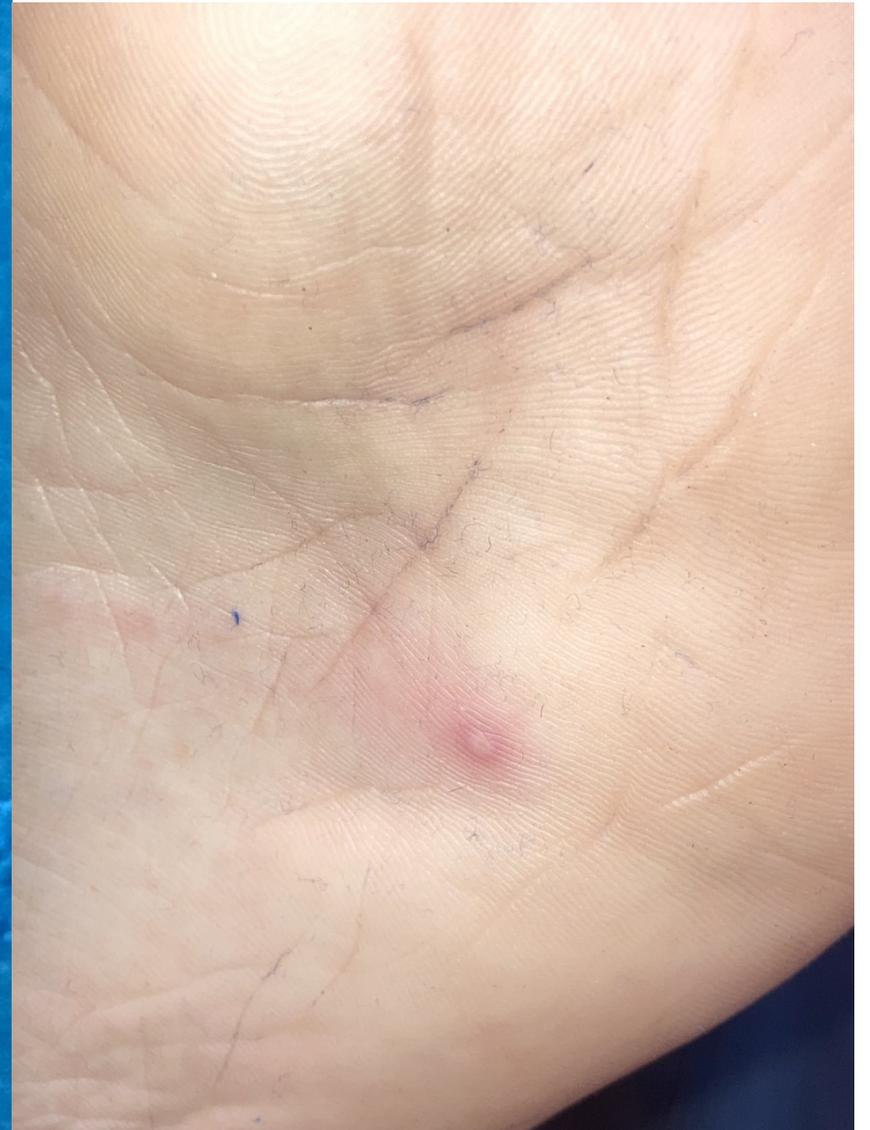

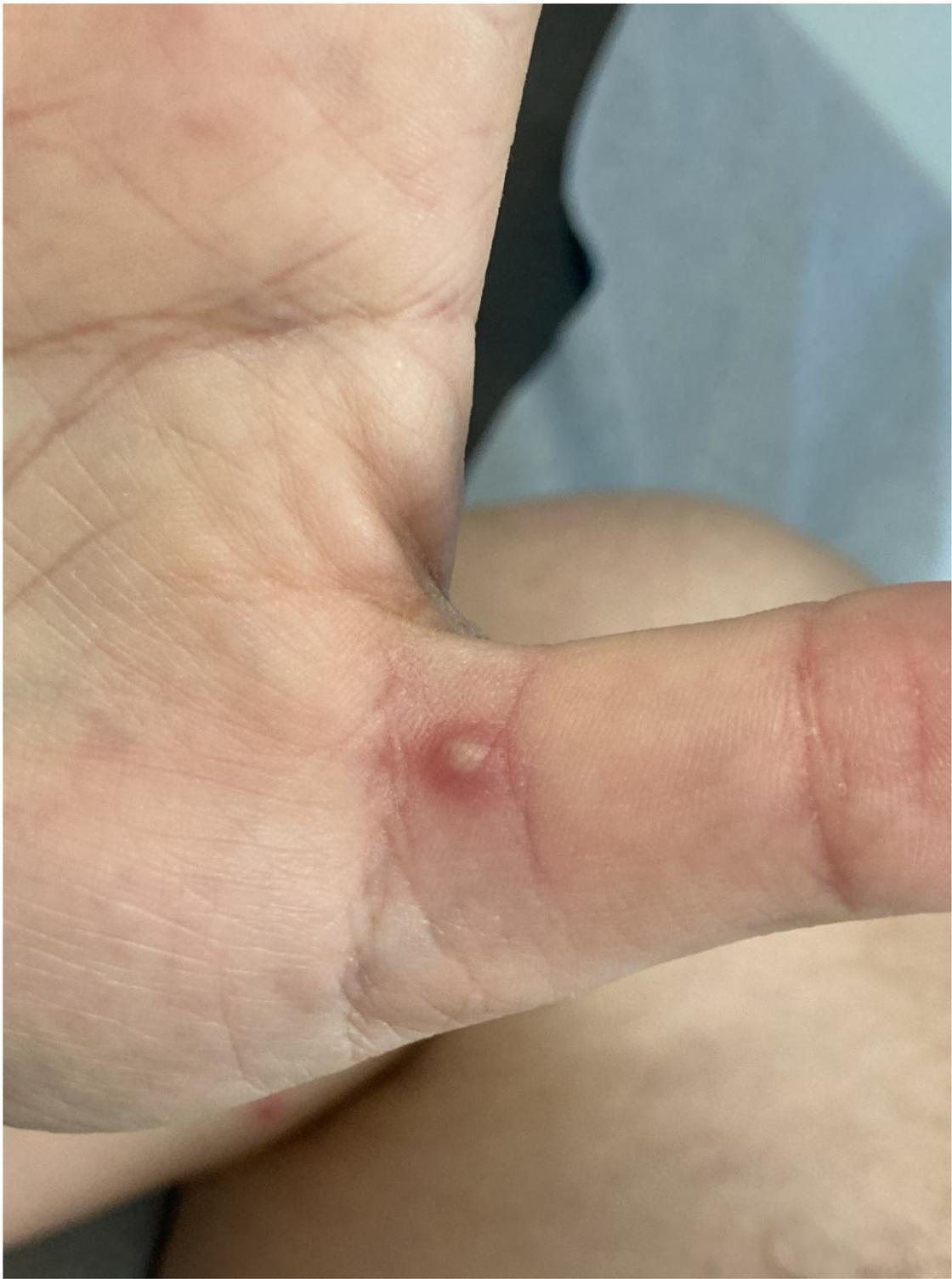

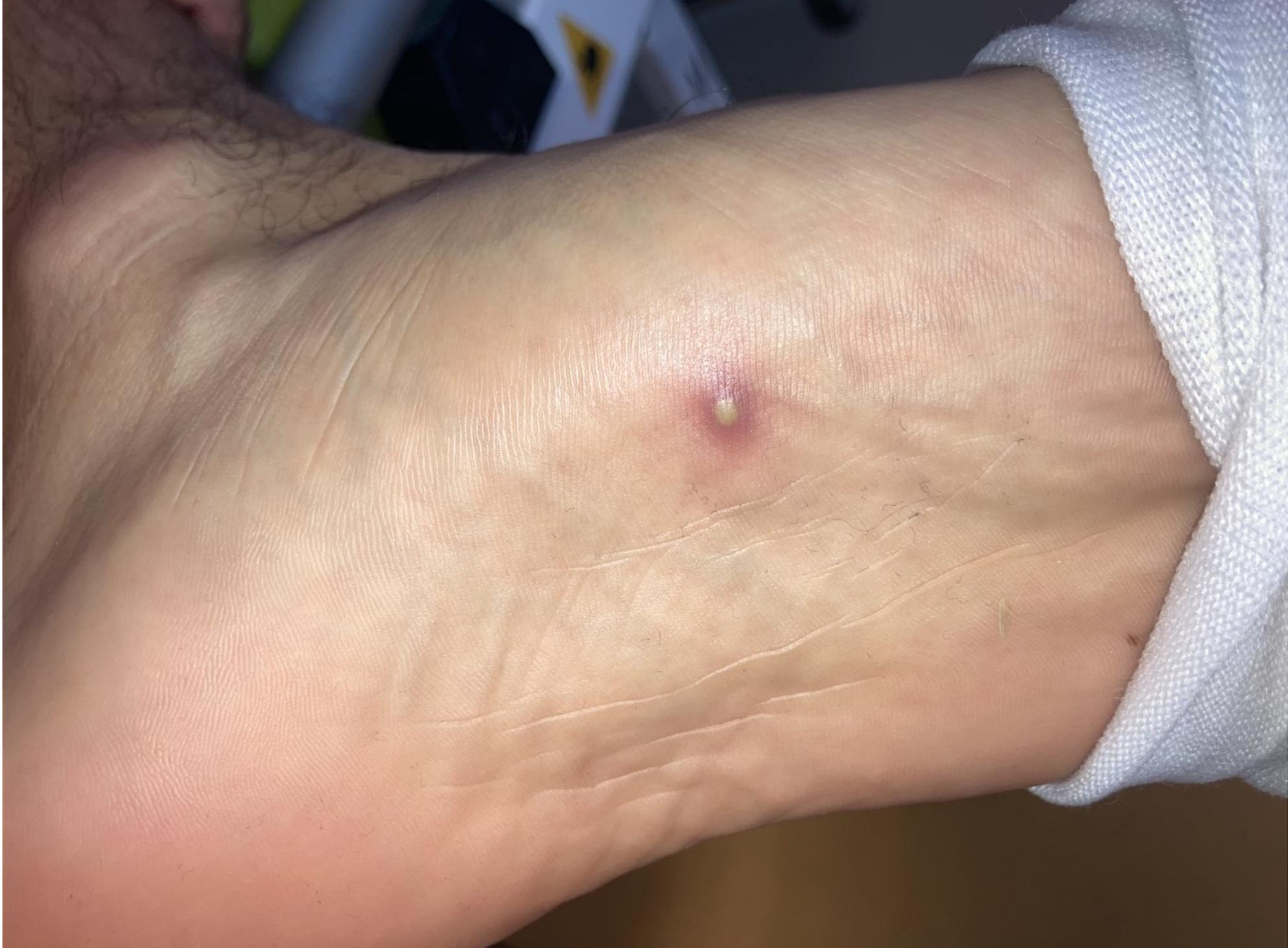

Atteinte du cuir chevelu  
possible





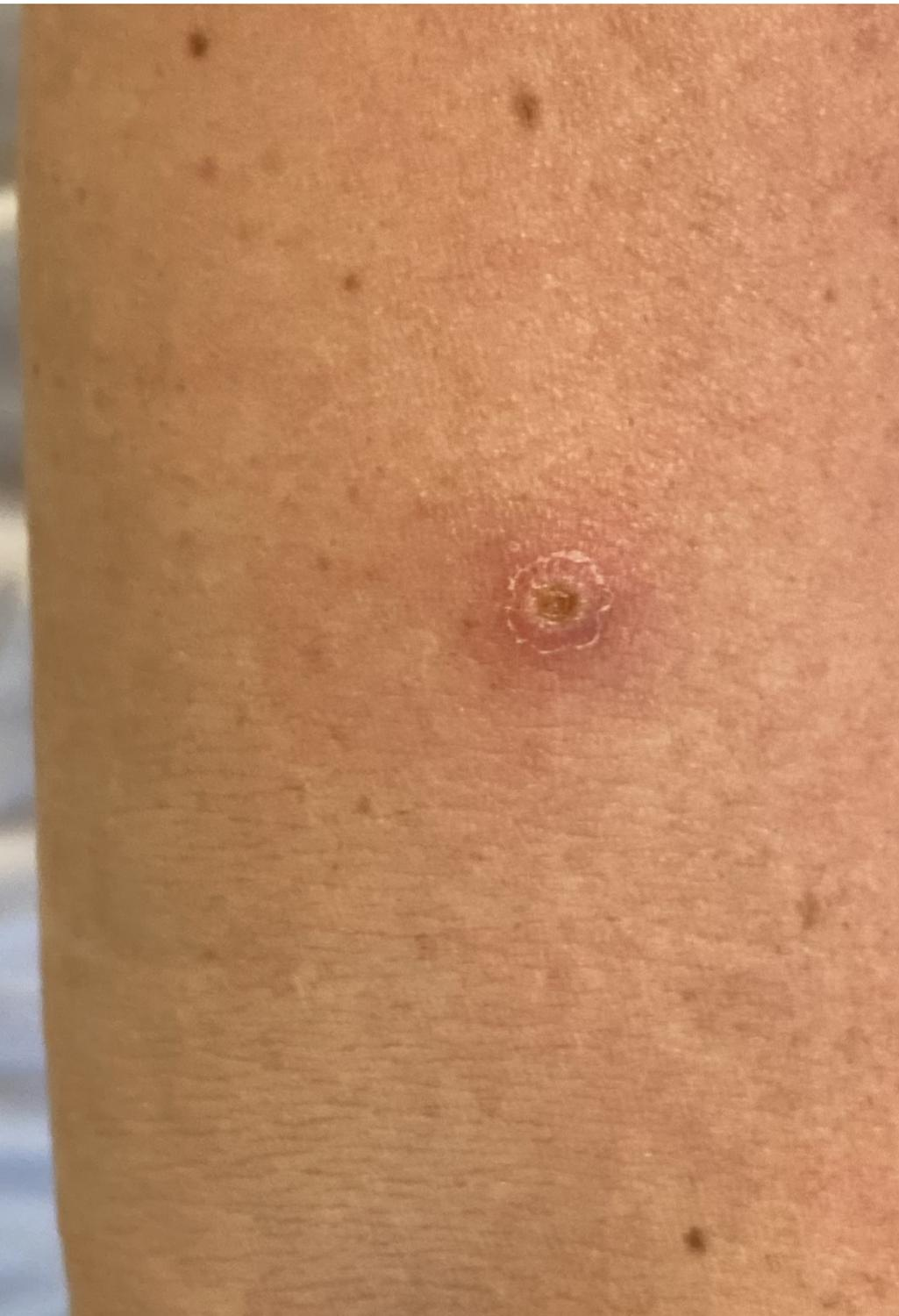

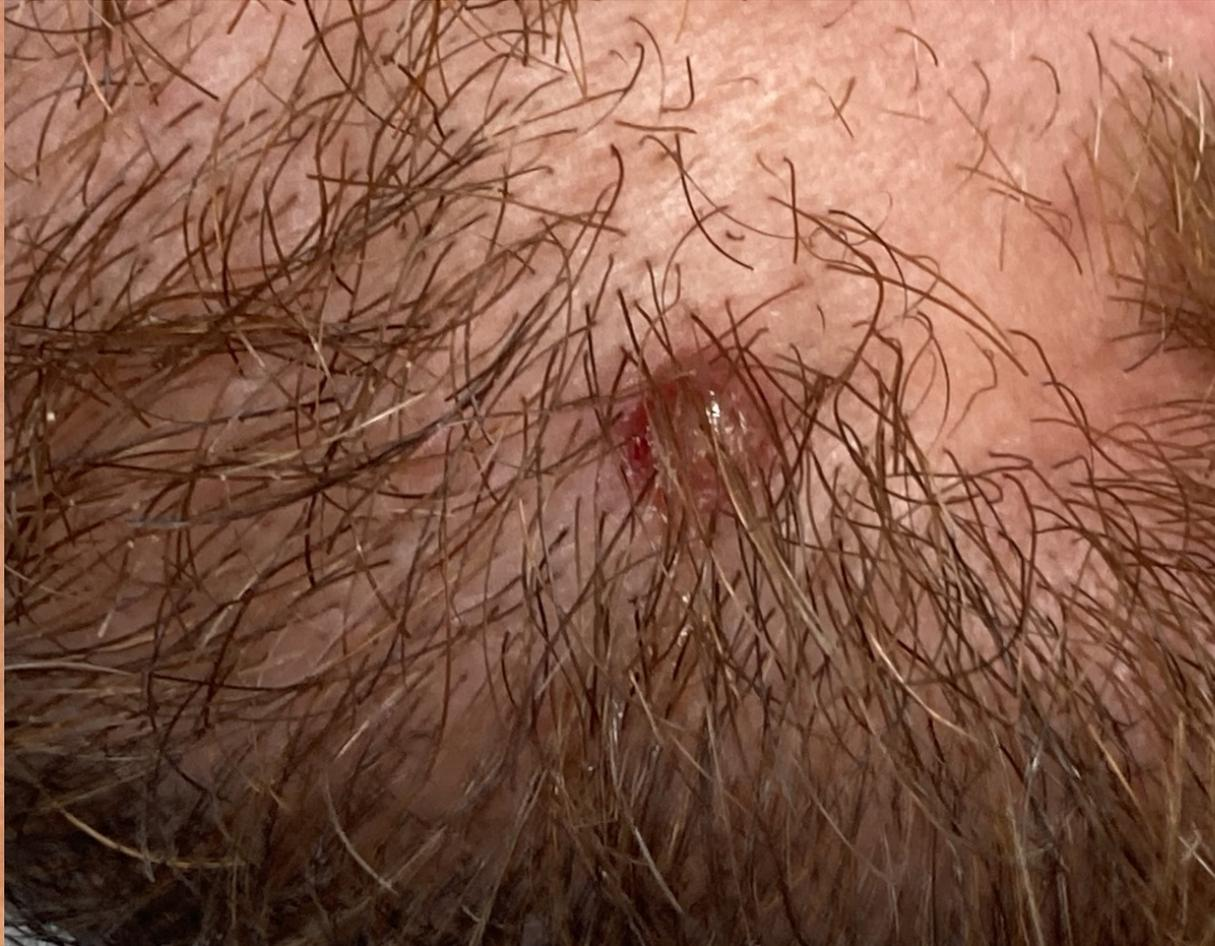

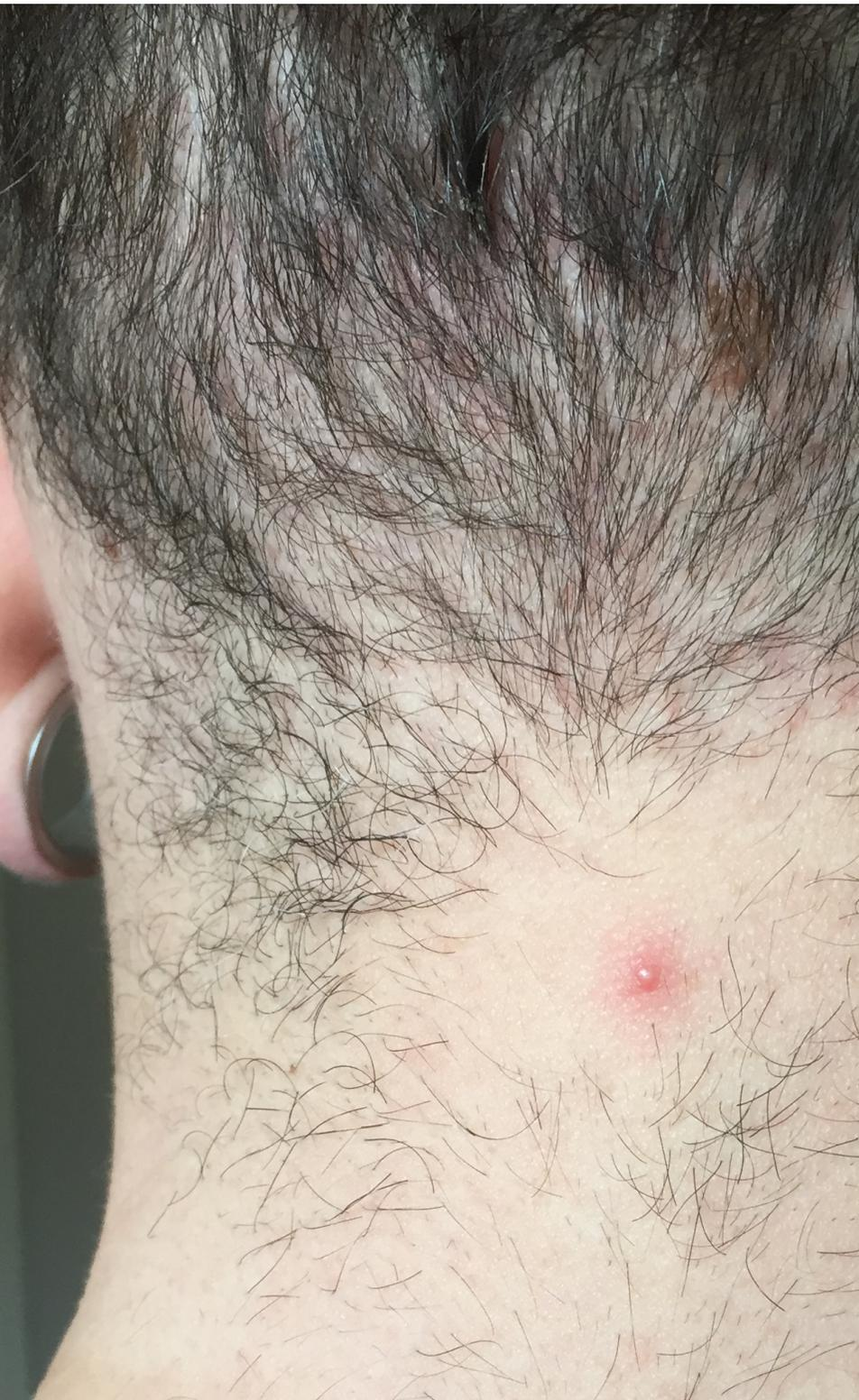

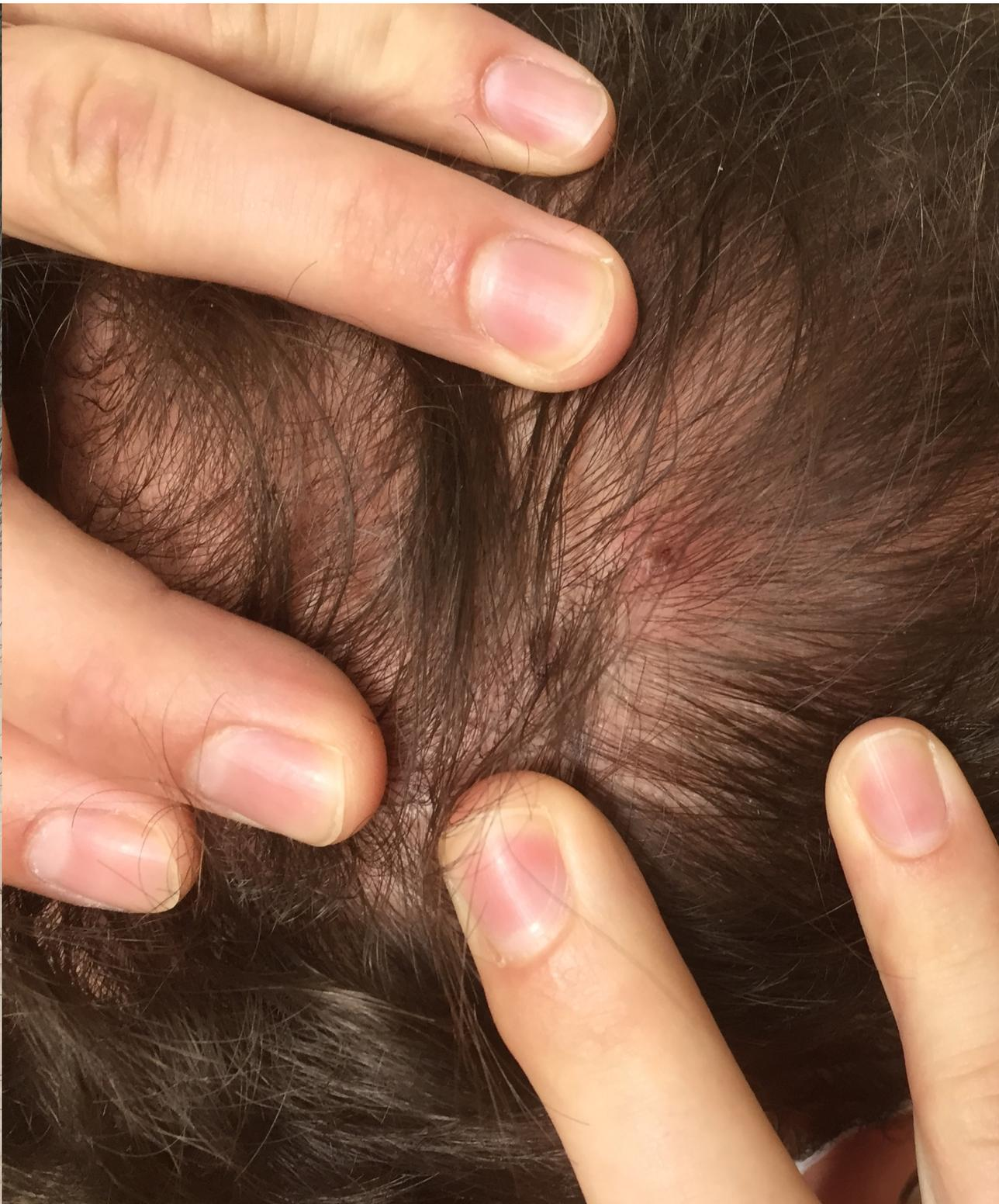

Des lésions  
d'âges  
différents



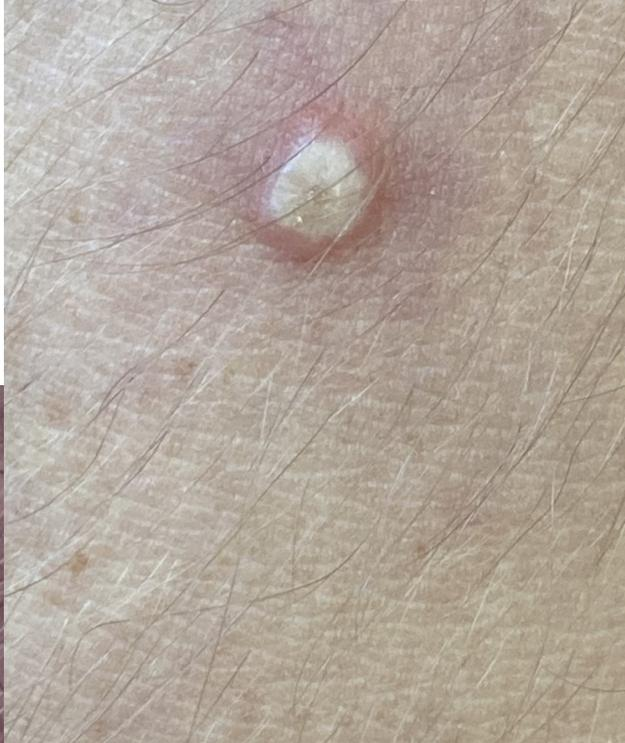

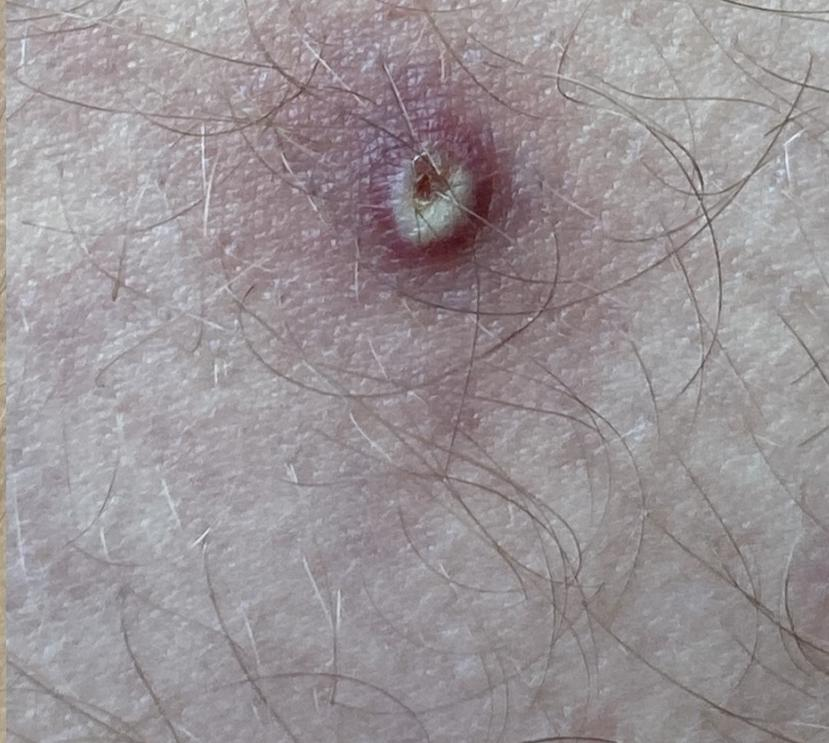

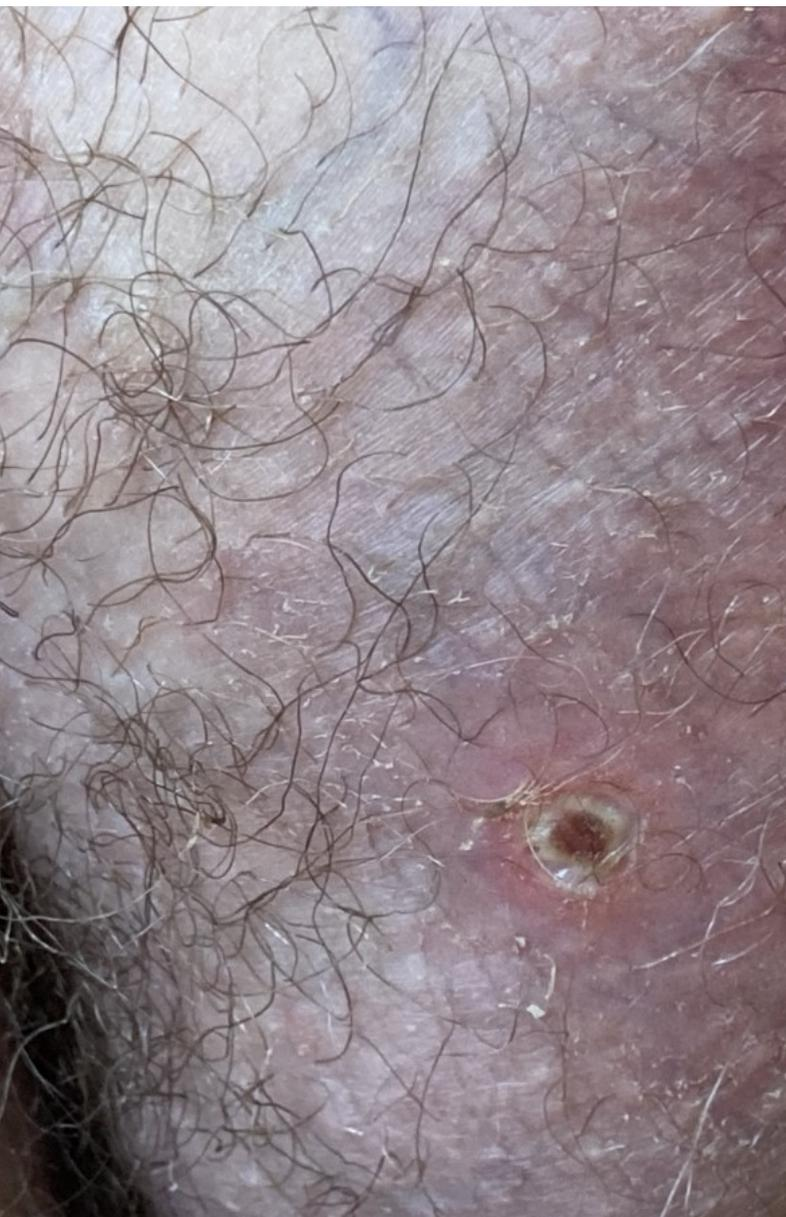

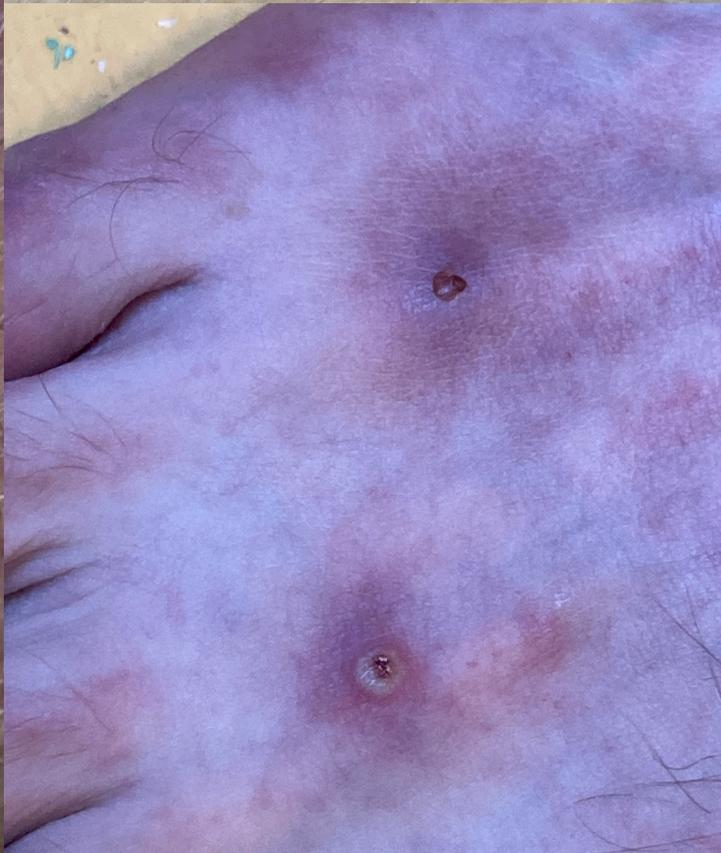

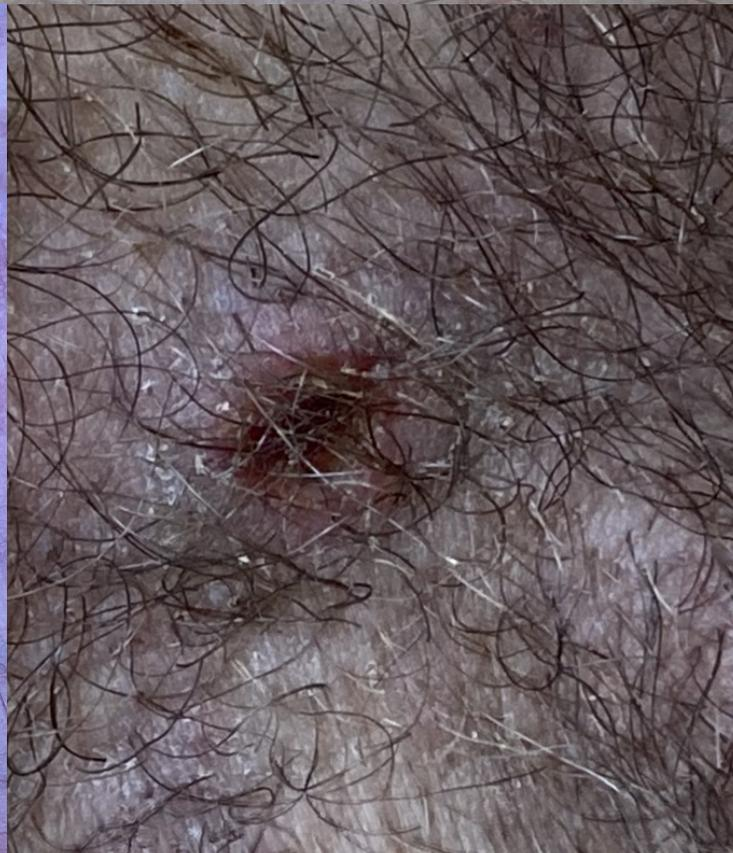

# Complications

## Rash cutané peu fréquent



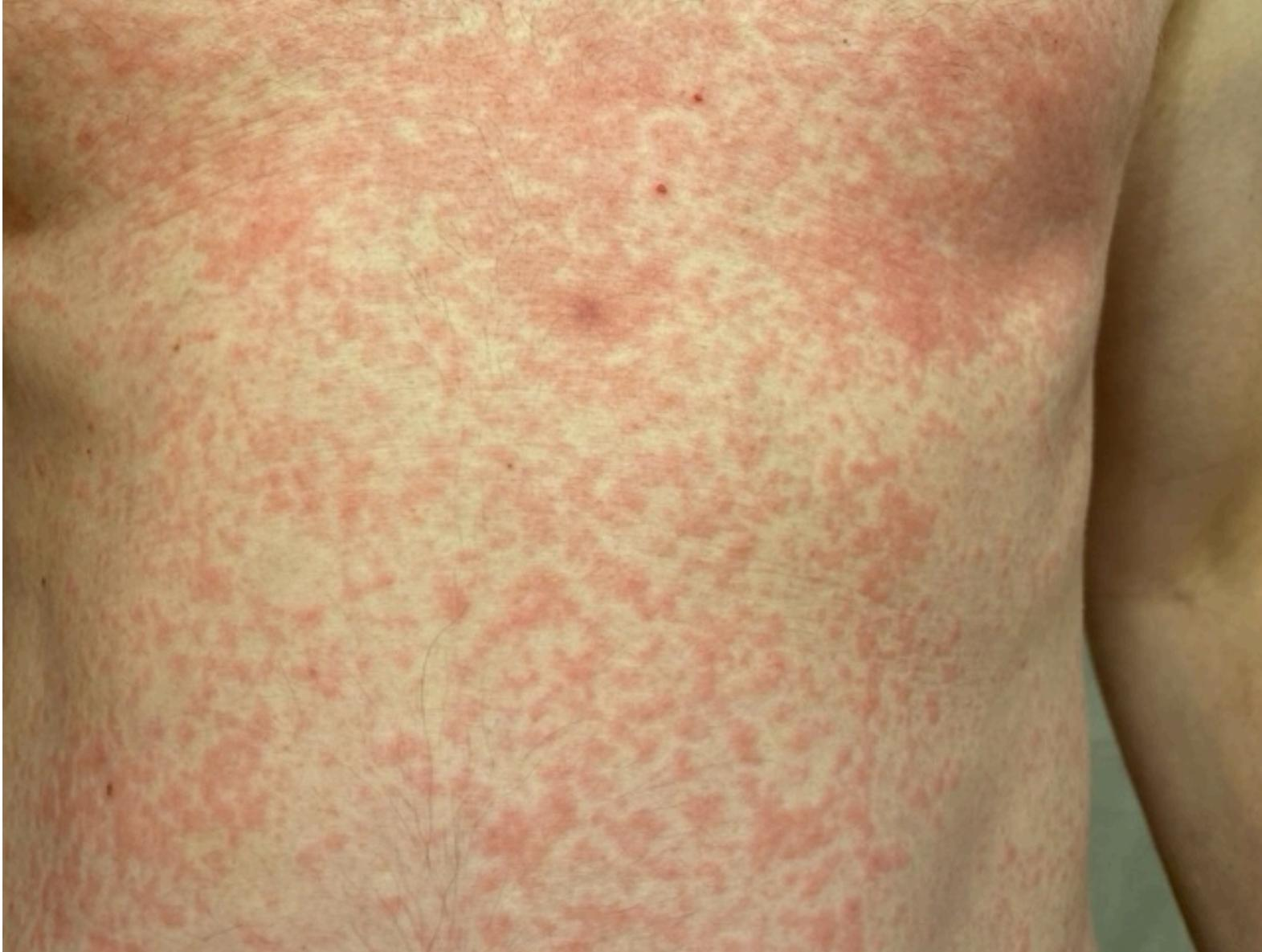

## Adénite avec risque de fistulisation



