

Manifestations cutanéomuqueuses de l'infection par le Monkeypox virus

Isabelle Alcaraz Morelle

Service Universitaire des Maladies Infectieuses et du Voyageur

Centre hospitalier de Tourcoing



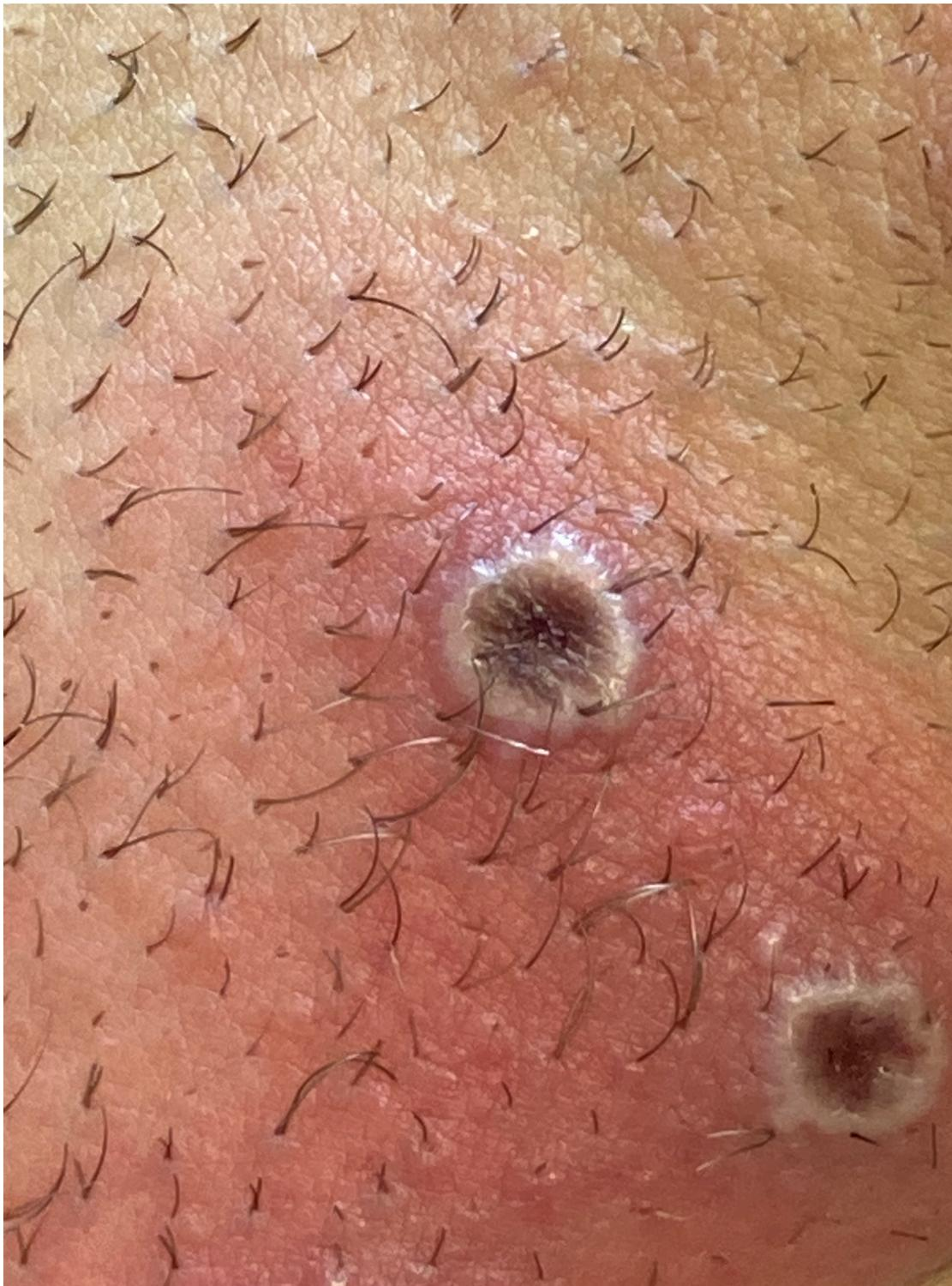

Dans la majorité des cas:

- un contexte de prise de risque sexuel

- des lésions typiques:

Pustules

ou Pseudo-vésicules
ombiliquées

évoluant vers l'ulcération
centrale et la nécrose

- une localisation anogénitale

Atteinte génitale









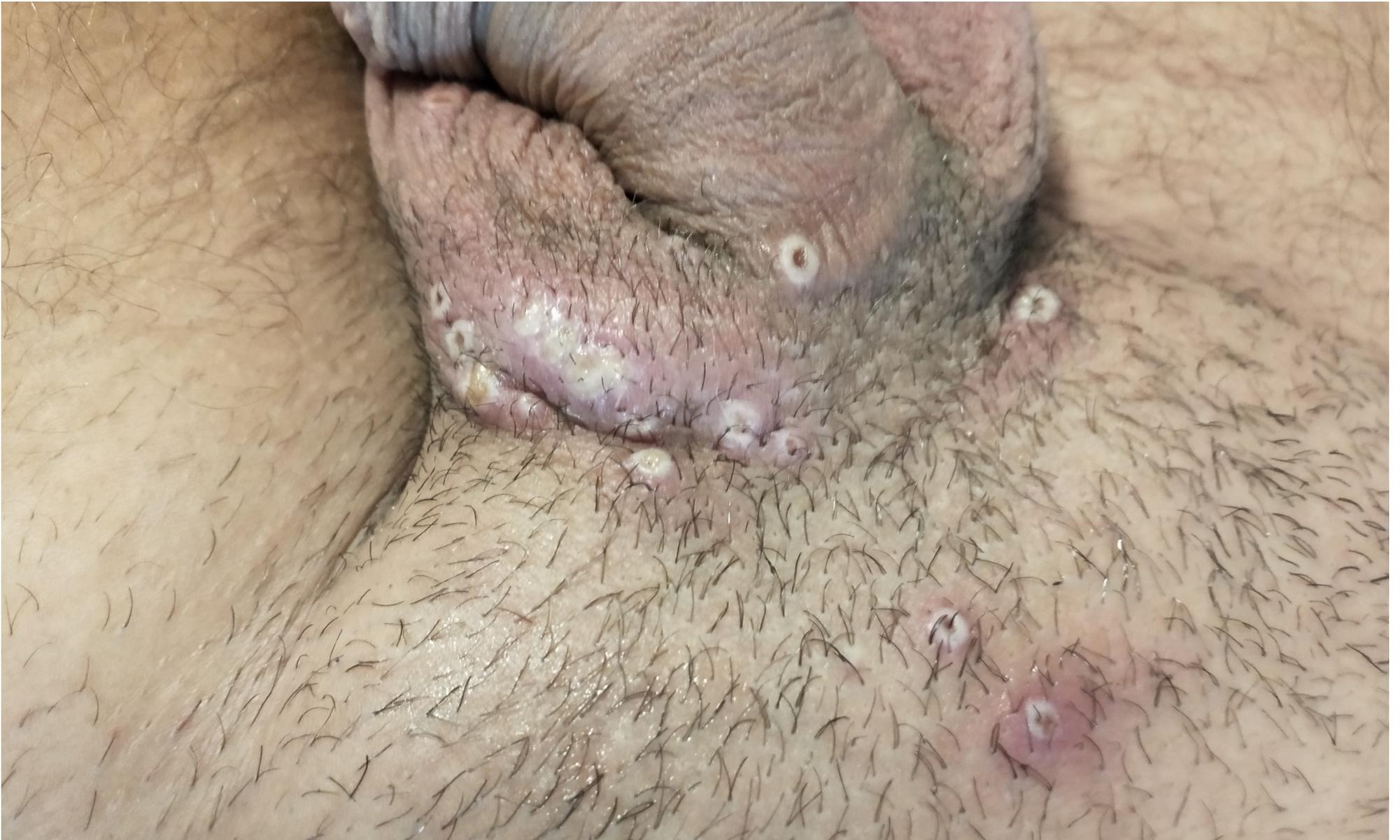

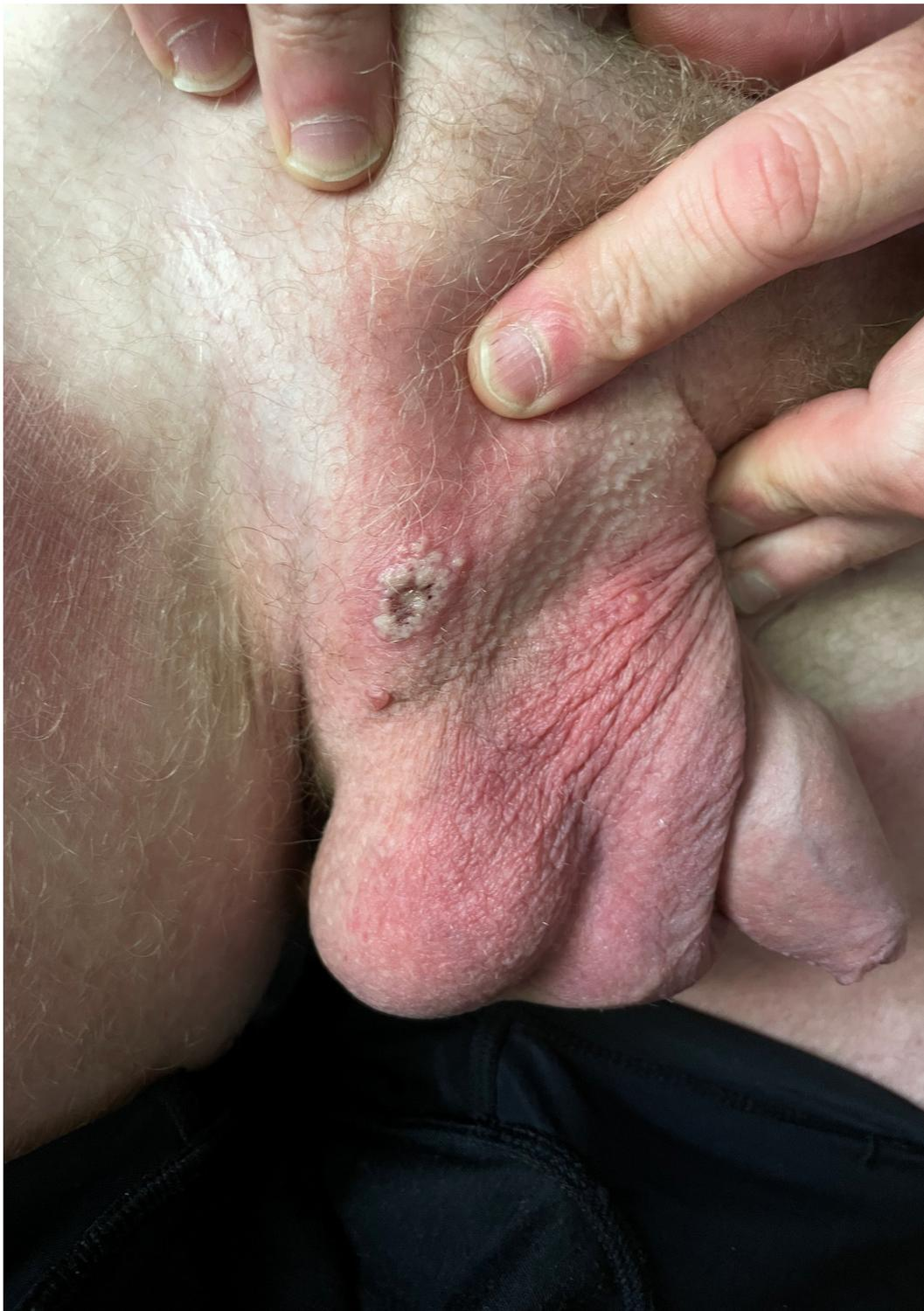

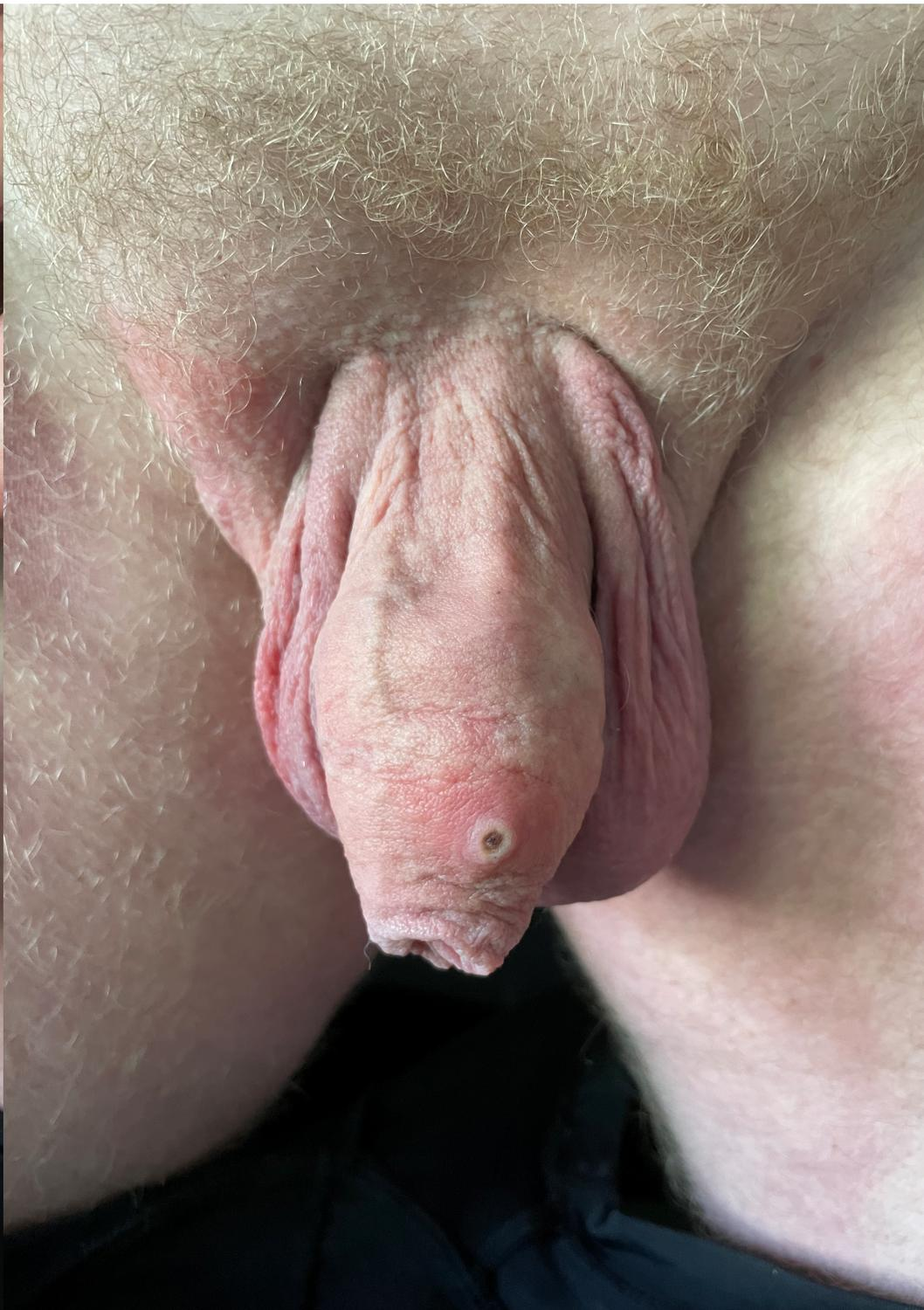

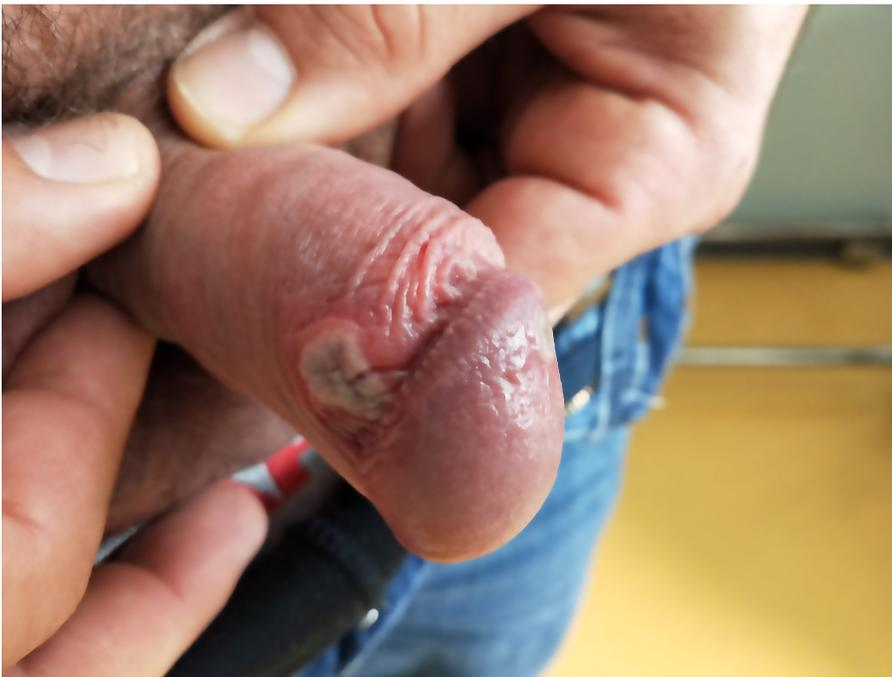

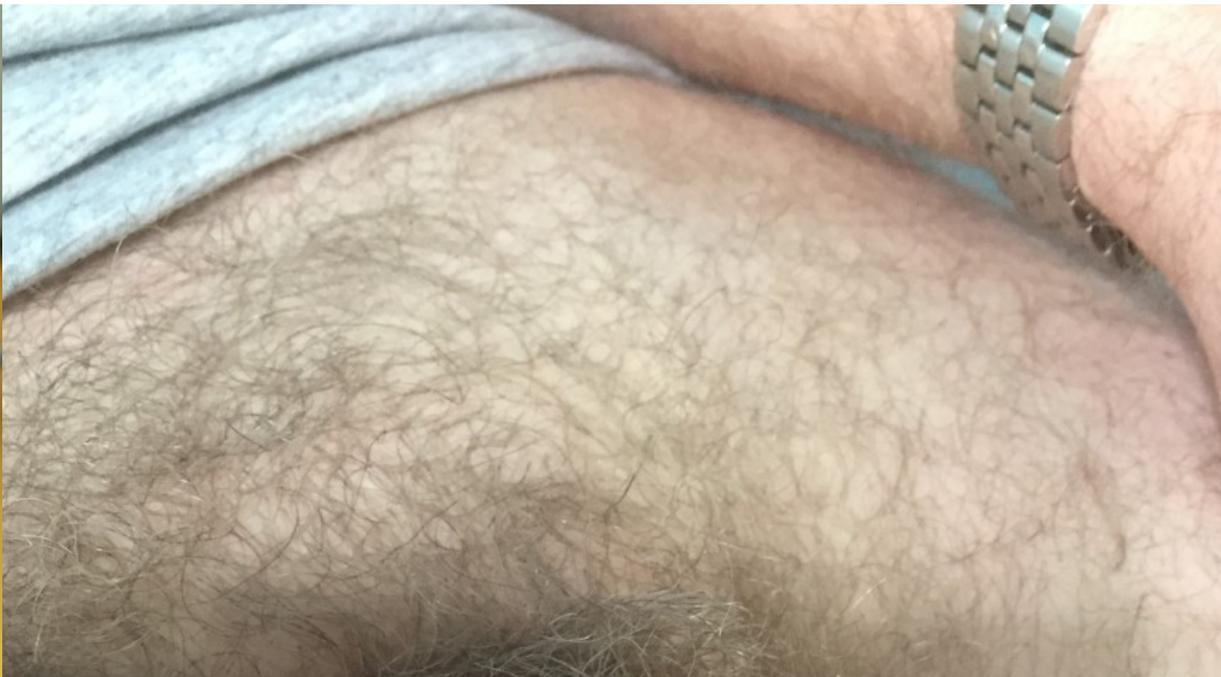

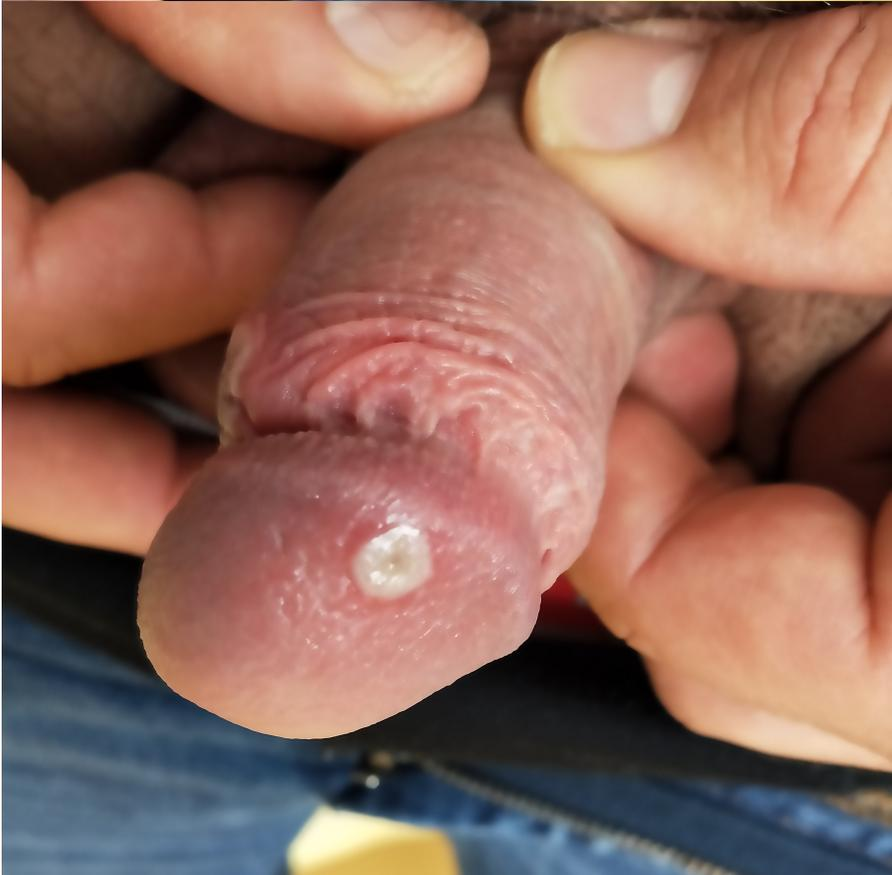

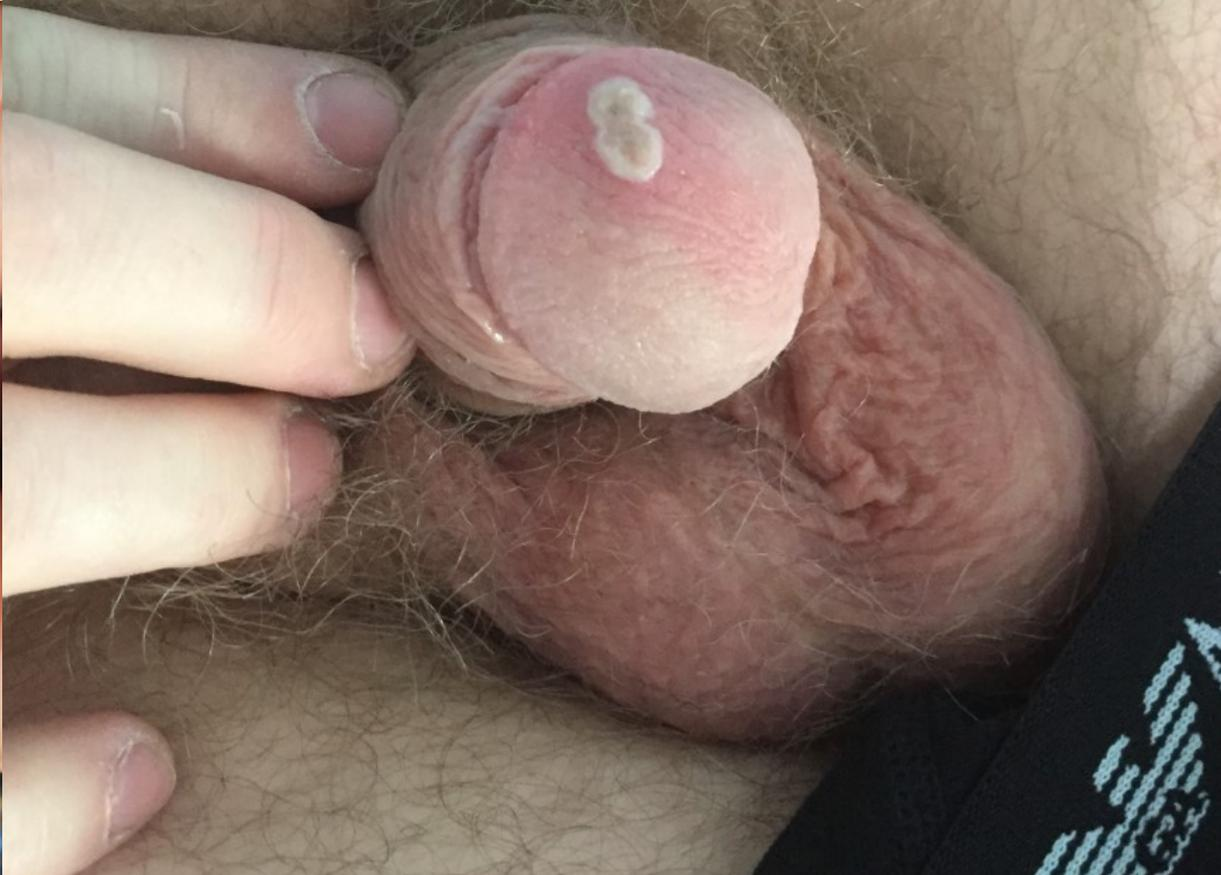

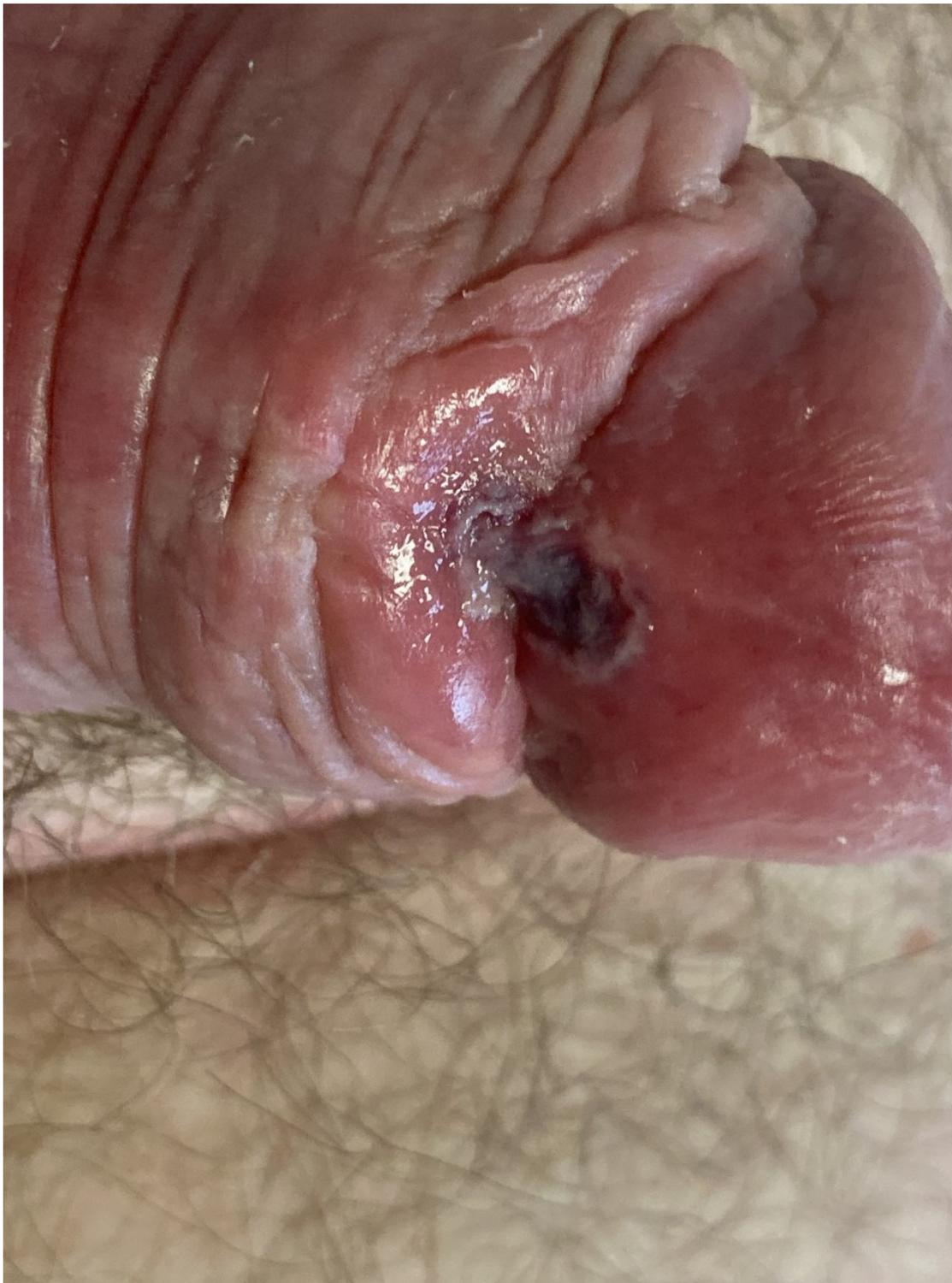

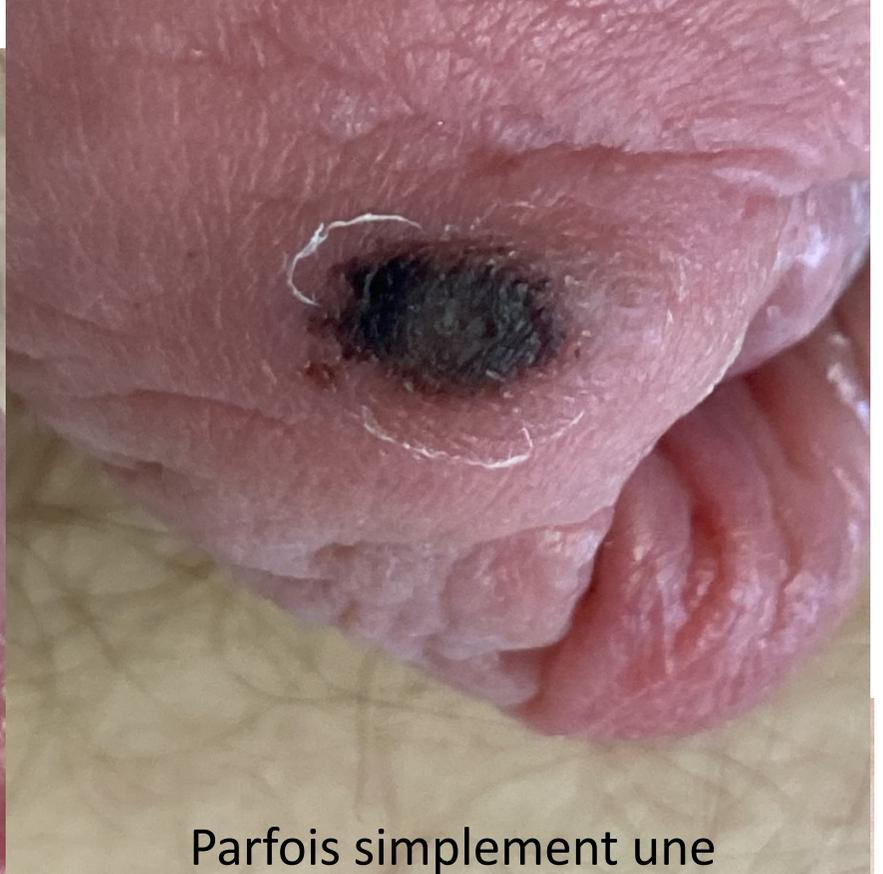

Parfois simplement une
croûte noire





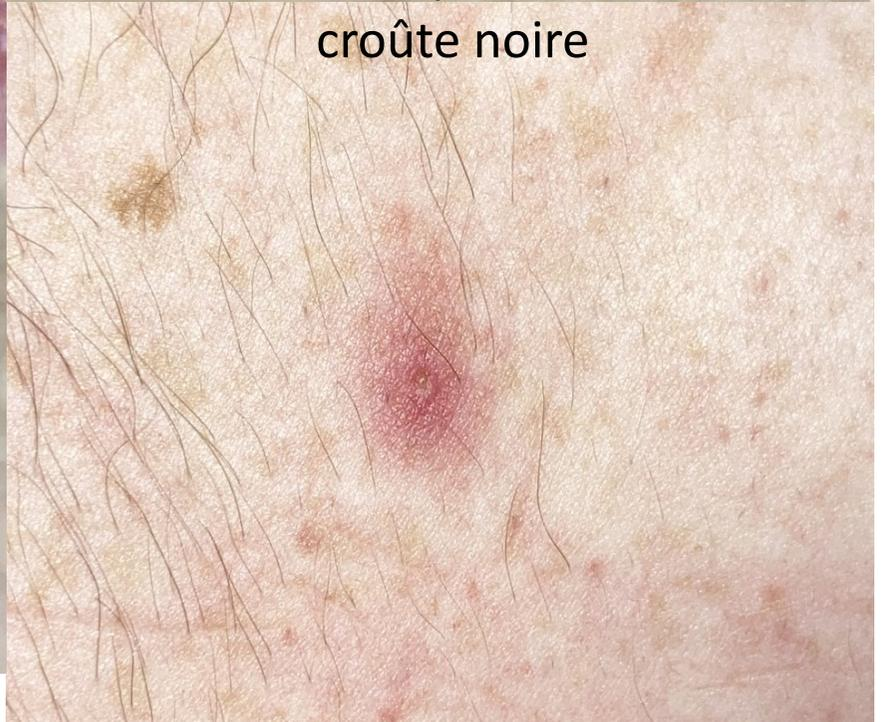

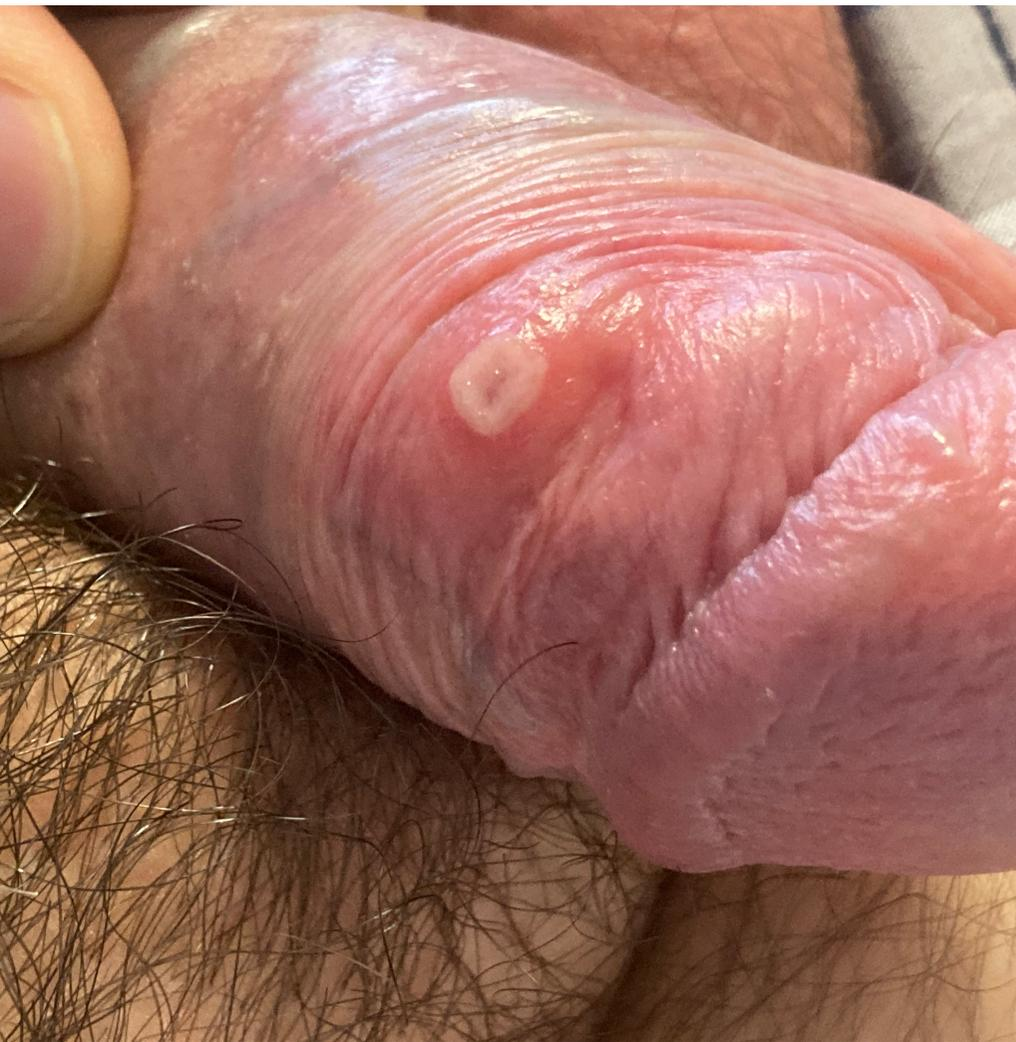

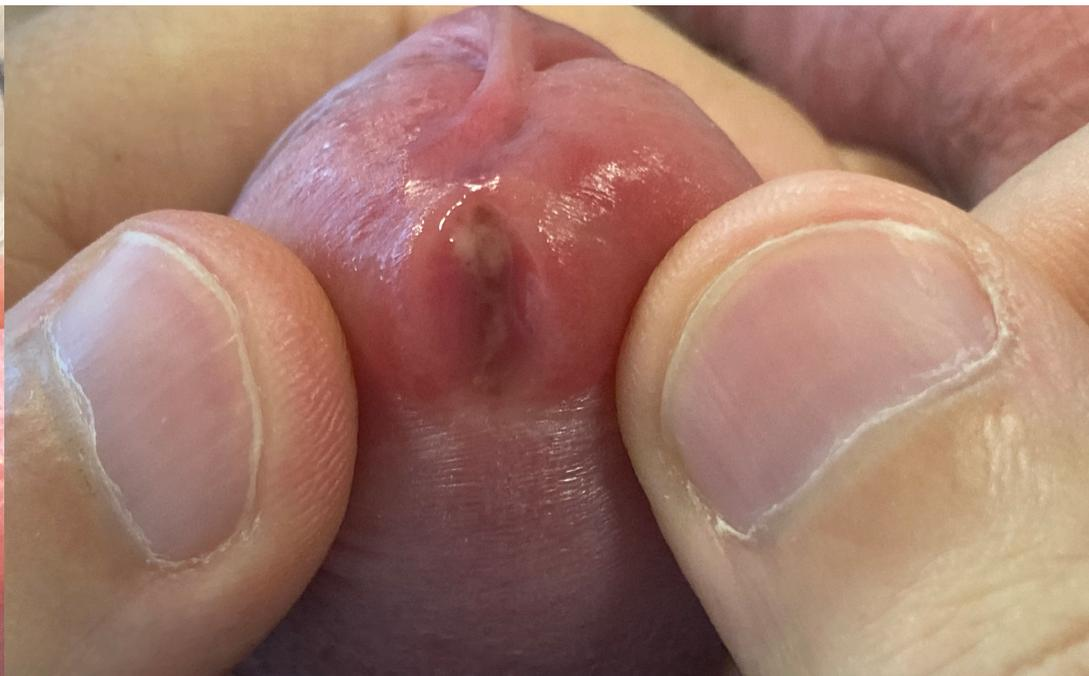

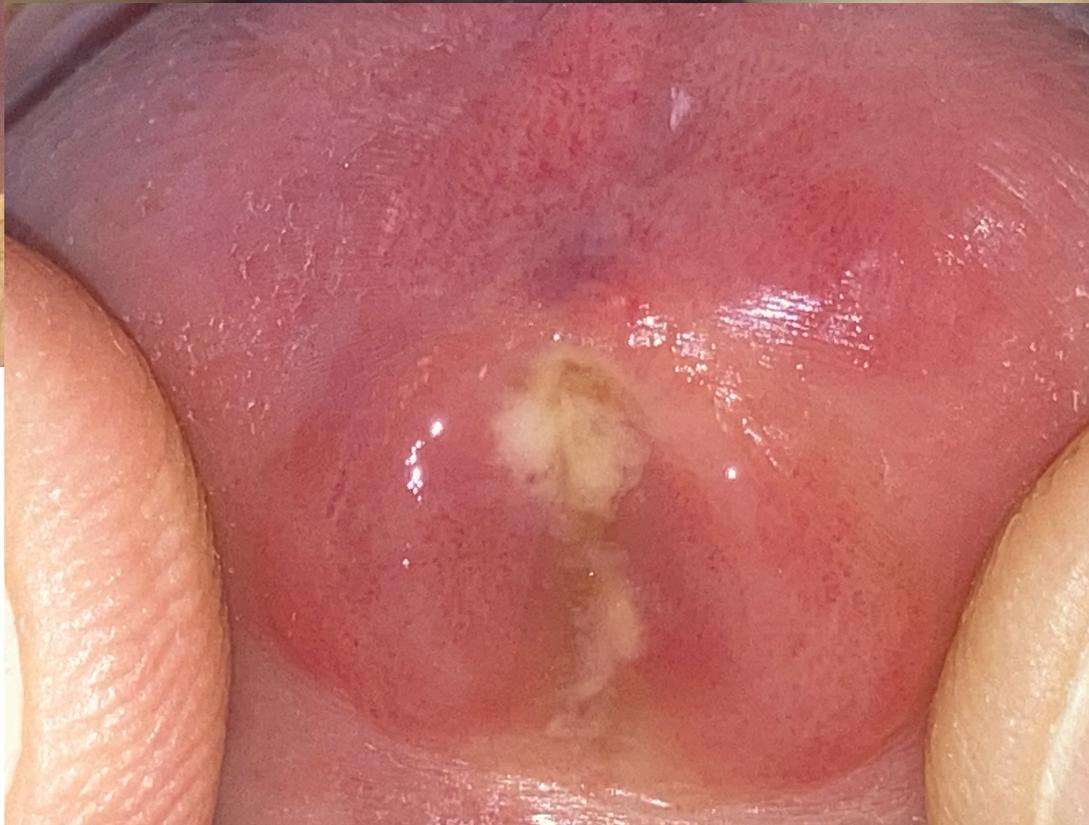

Parfois des signes d'urétrite

Atteinte anale et **rectite douloureuse**







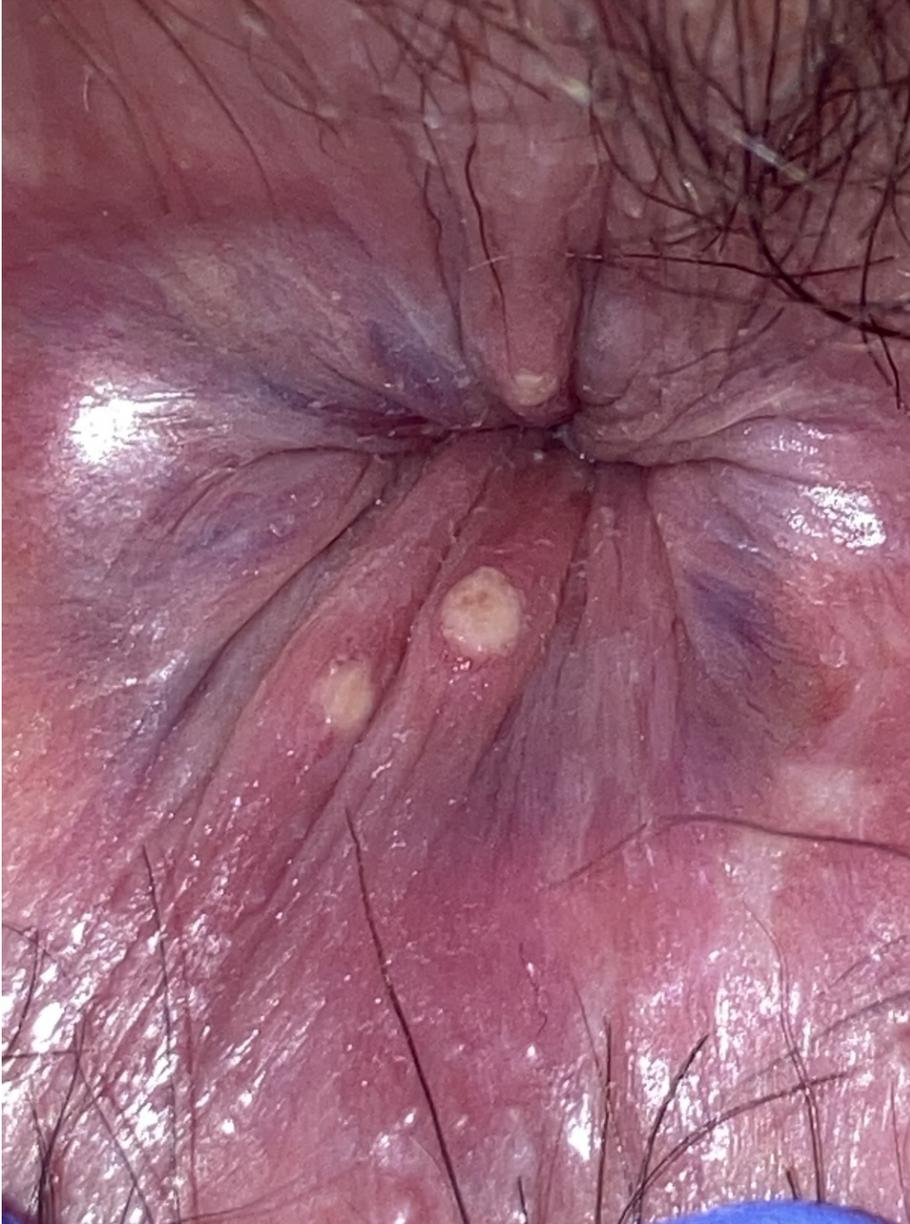

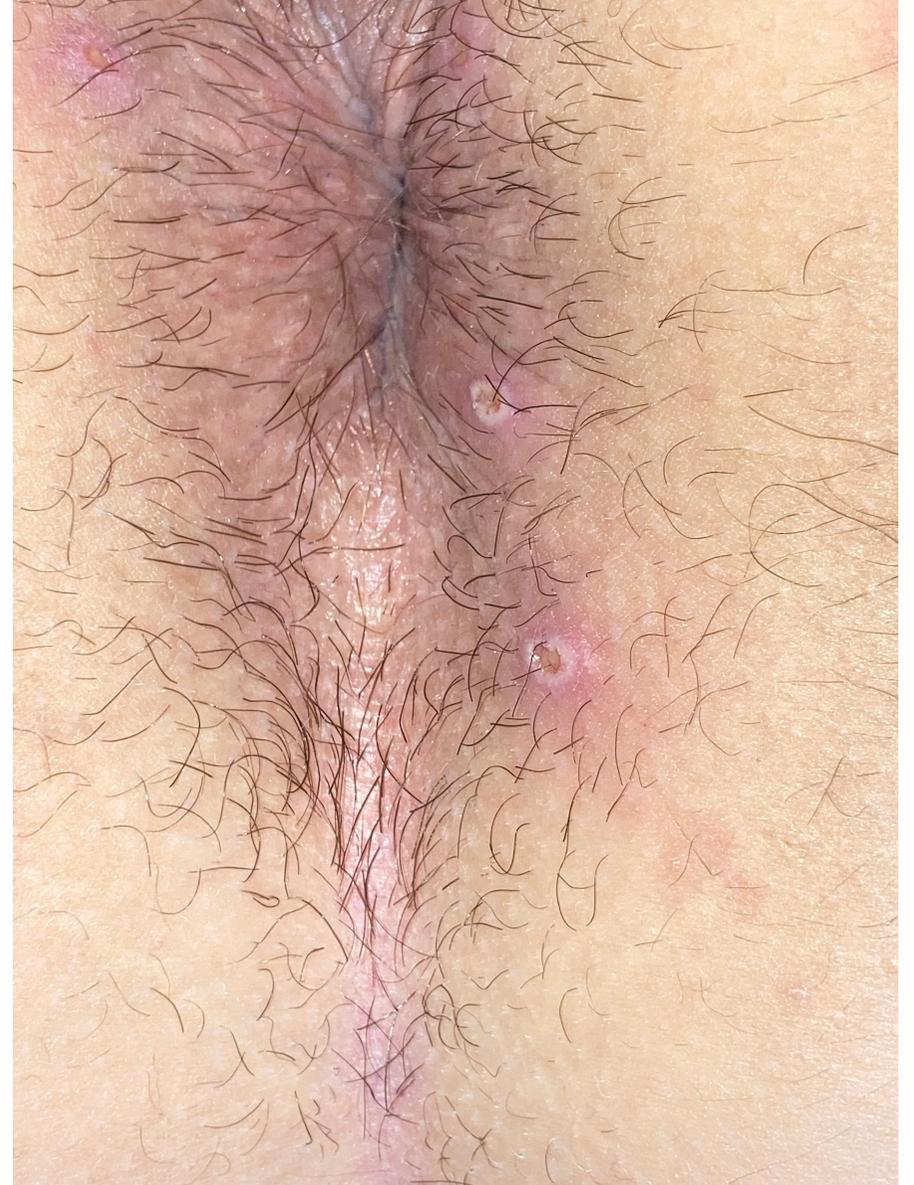

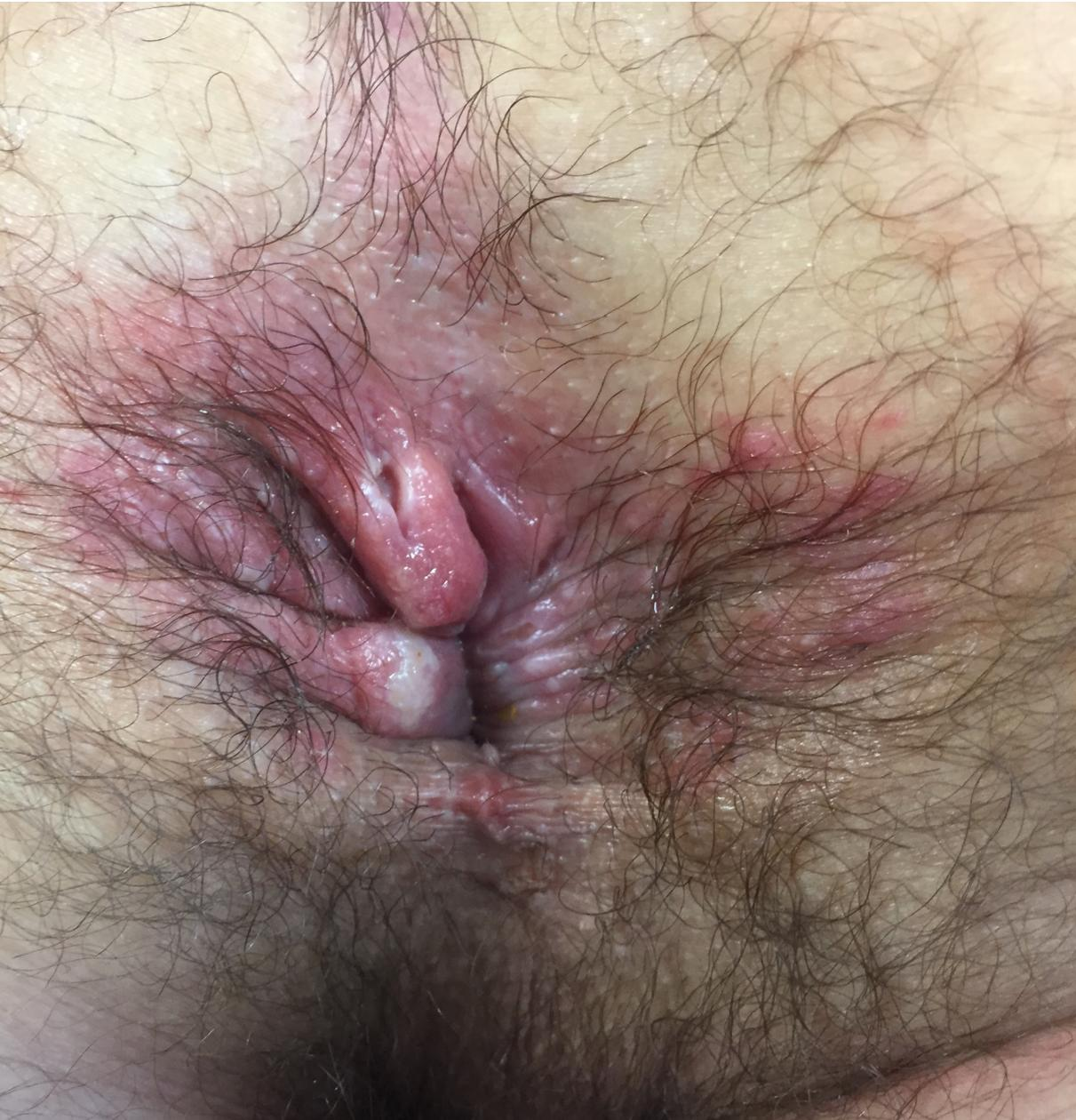

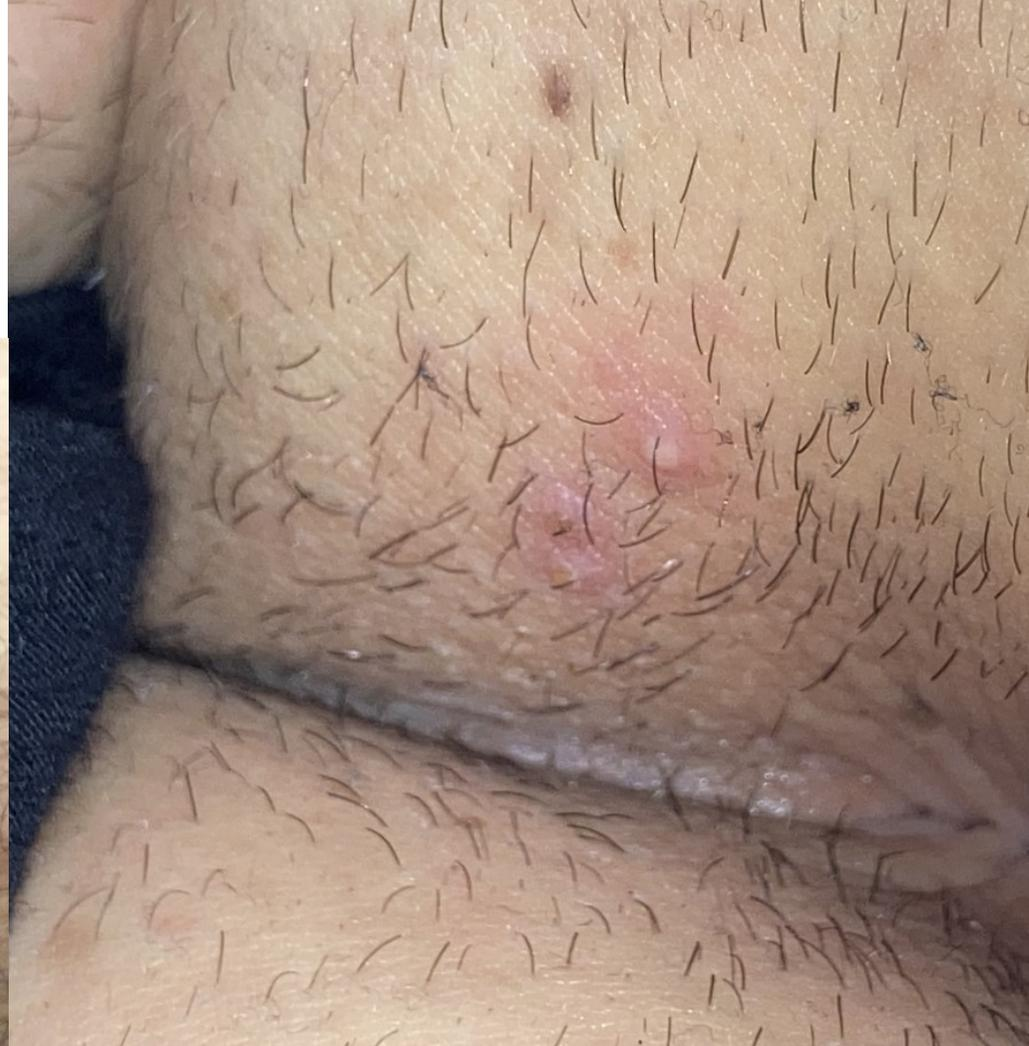

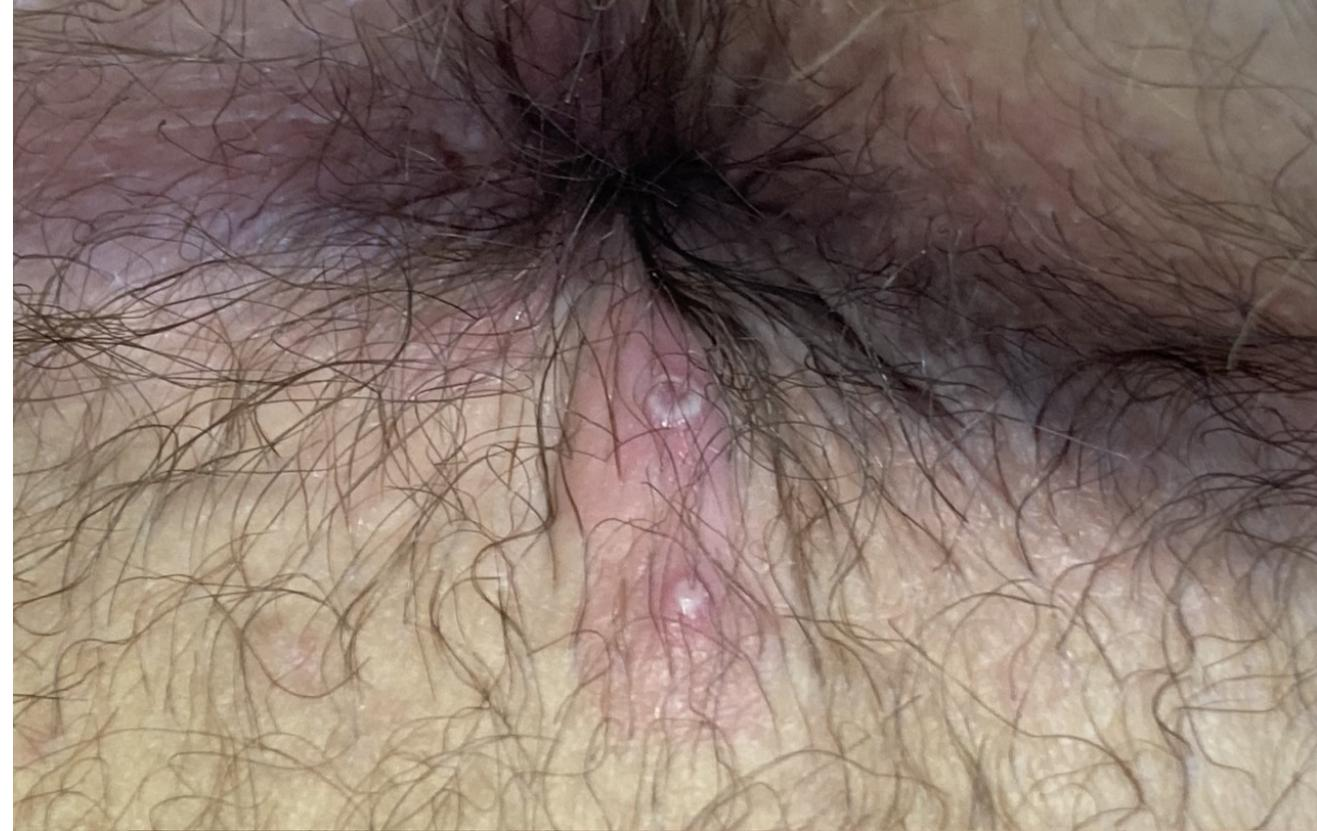

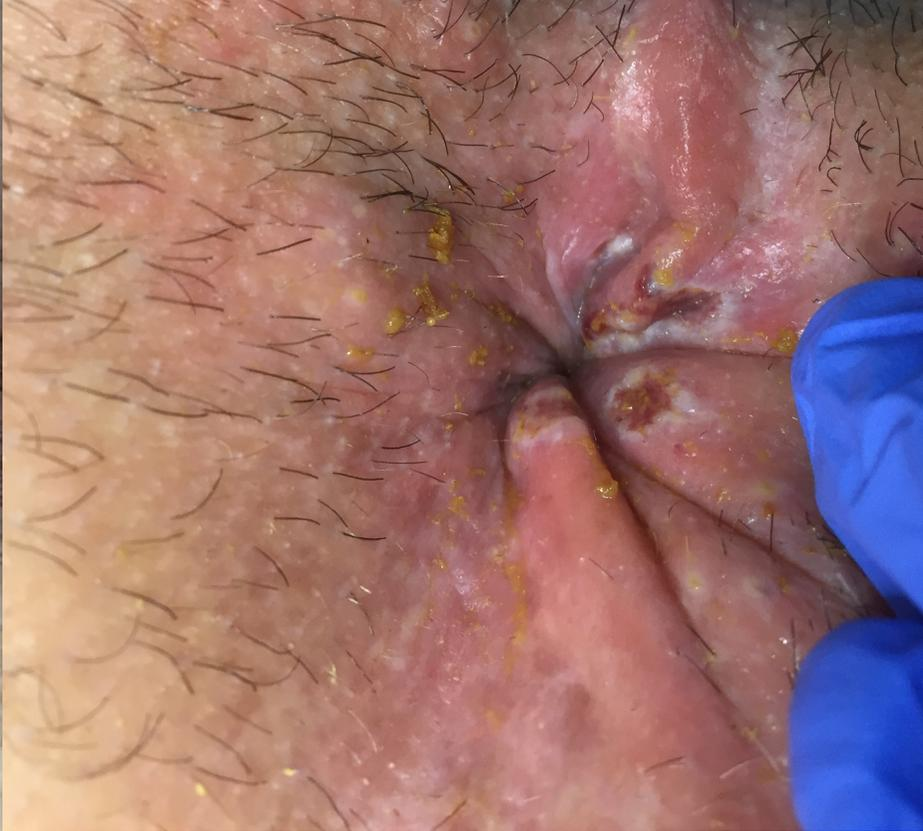

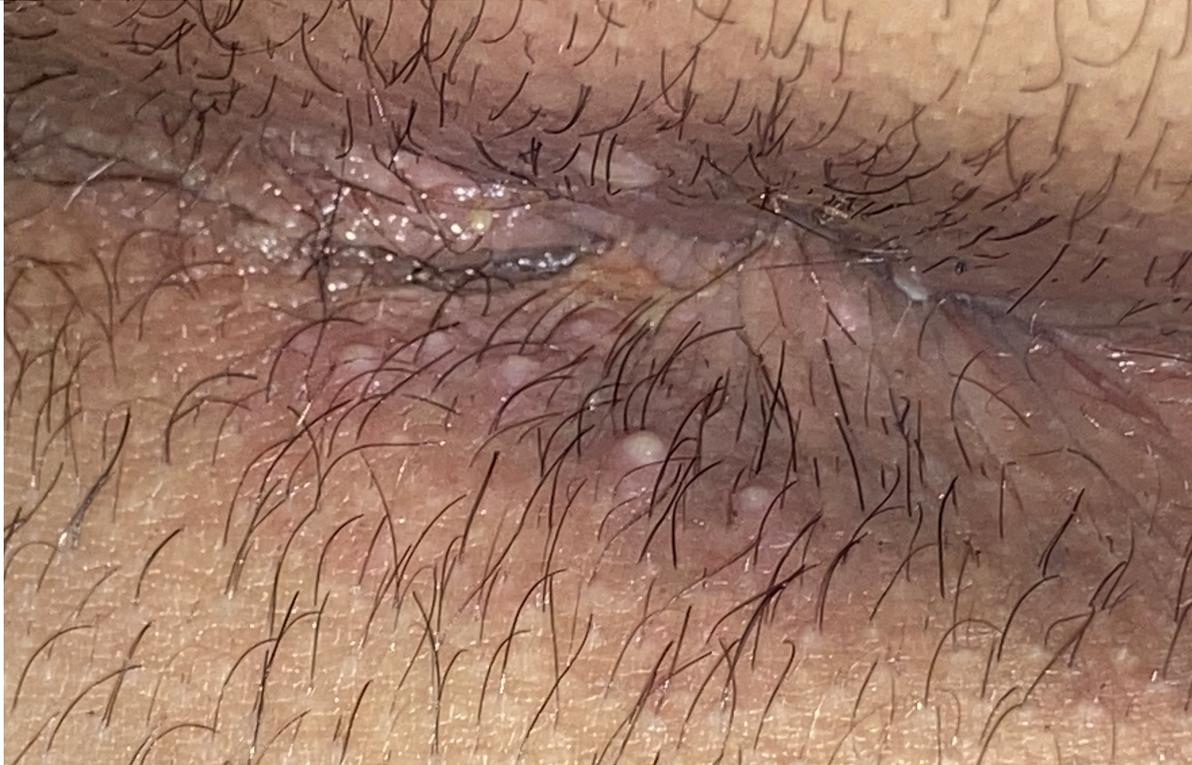

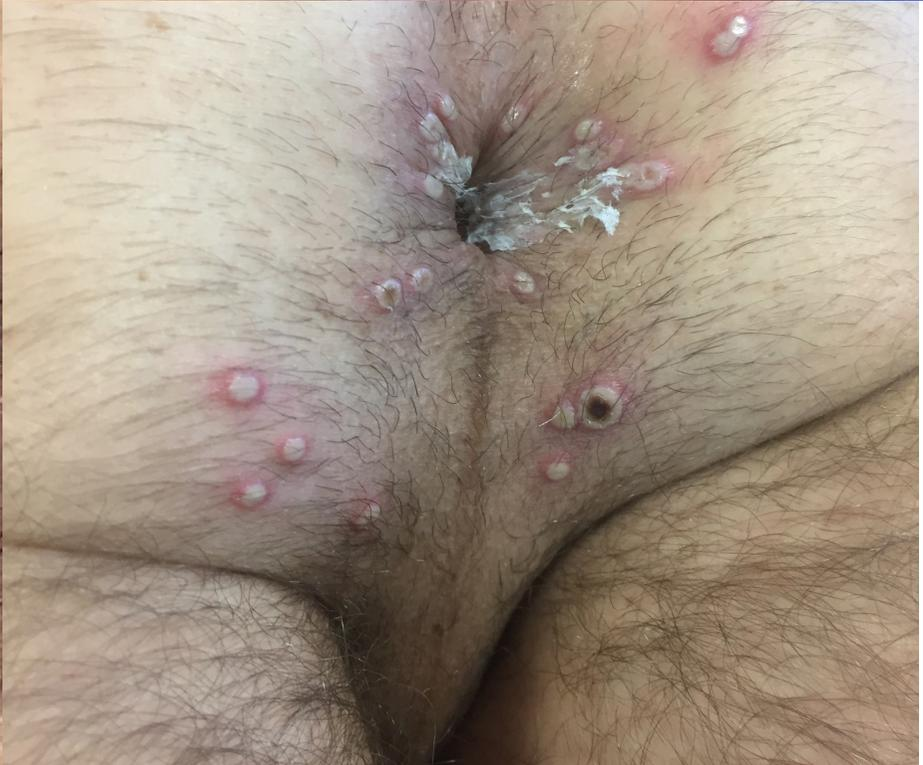

Parfois une seule lésion visible
mais un **syndrome rectal marqué**



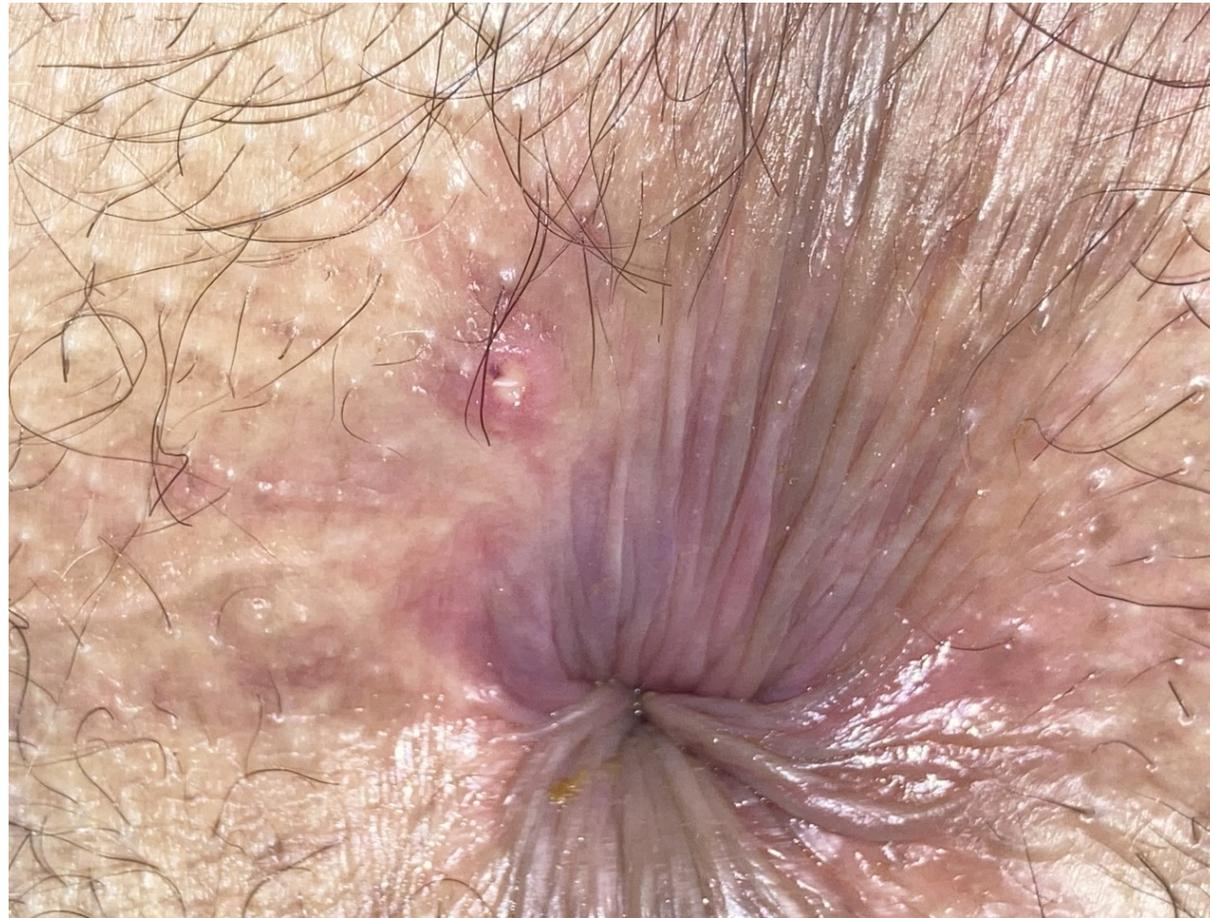

Atteinte buccale

